

244

сердечная поперечкостная
мышечная ткань

малое увеличение



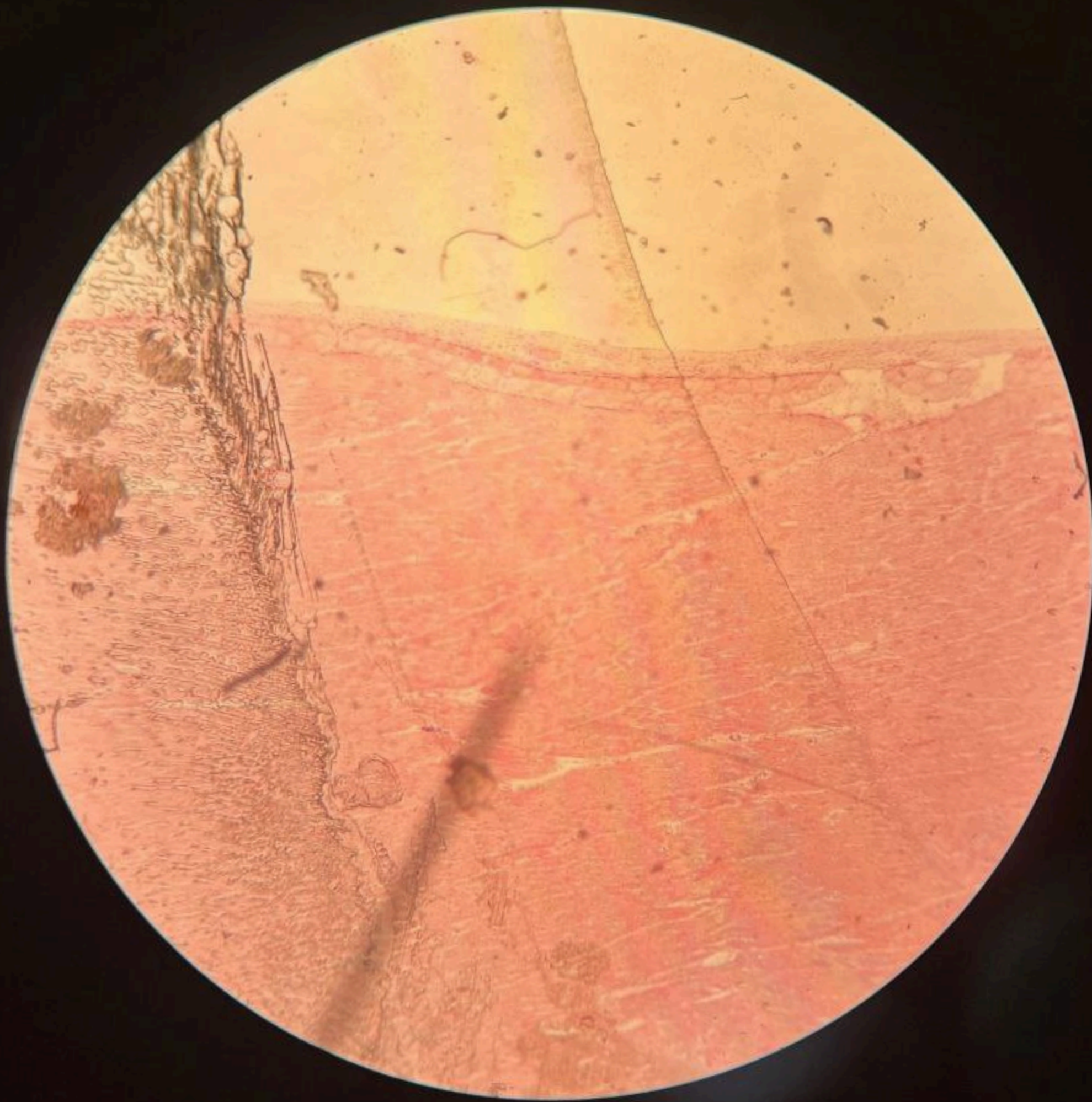

2.44

сердечная поперечно-полоса
мышечная ткань

большое
увелен.



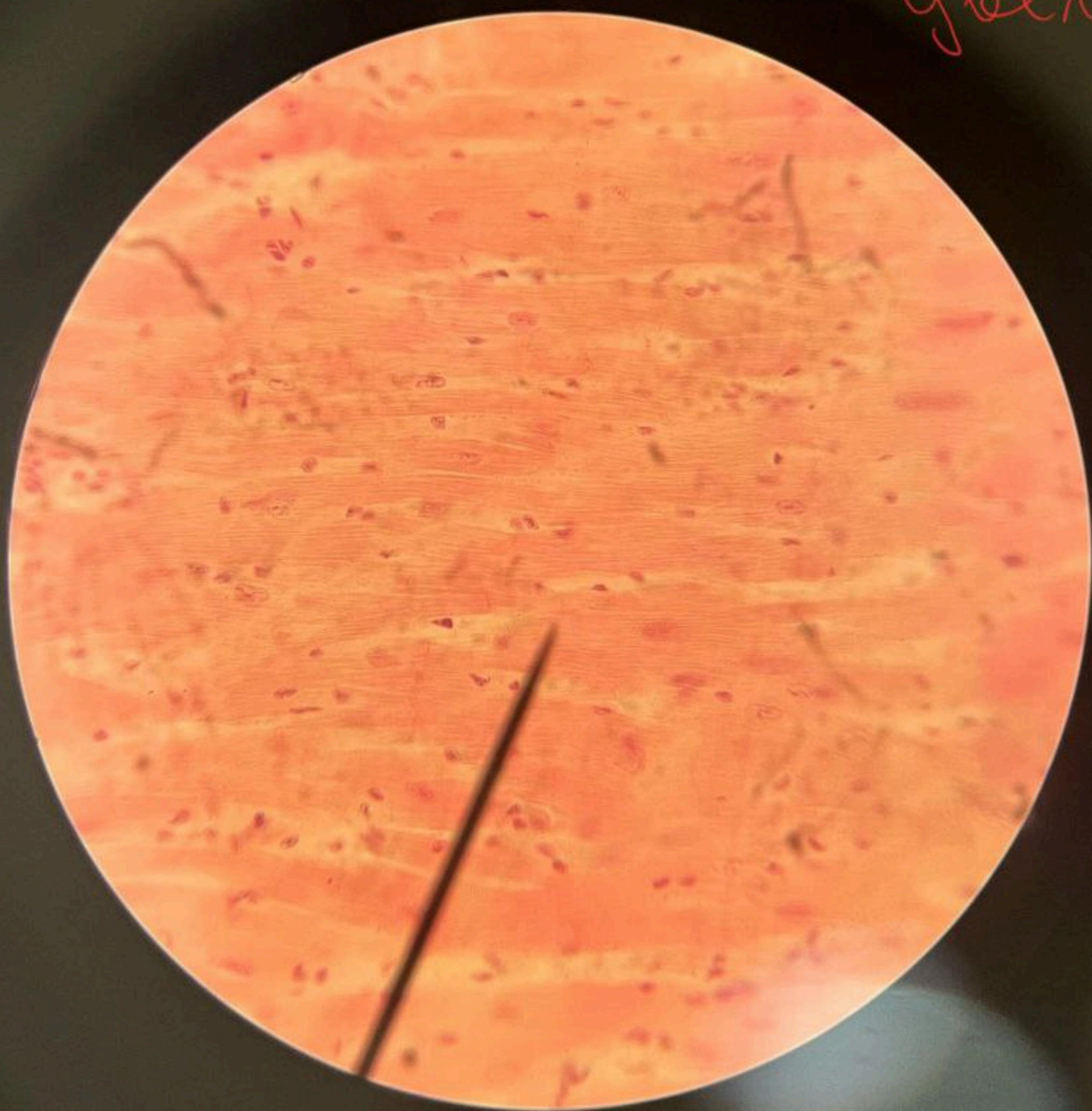

1.62

поперечнополосатая (исчерчен.)
скелетная мышечная ткань

малое
увел.



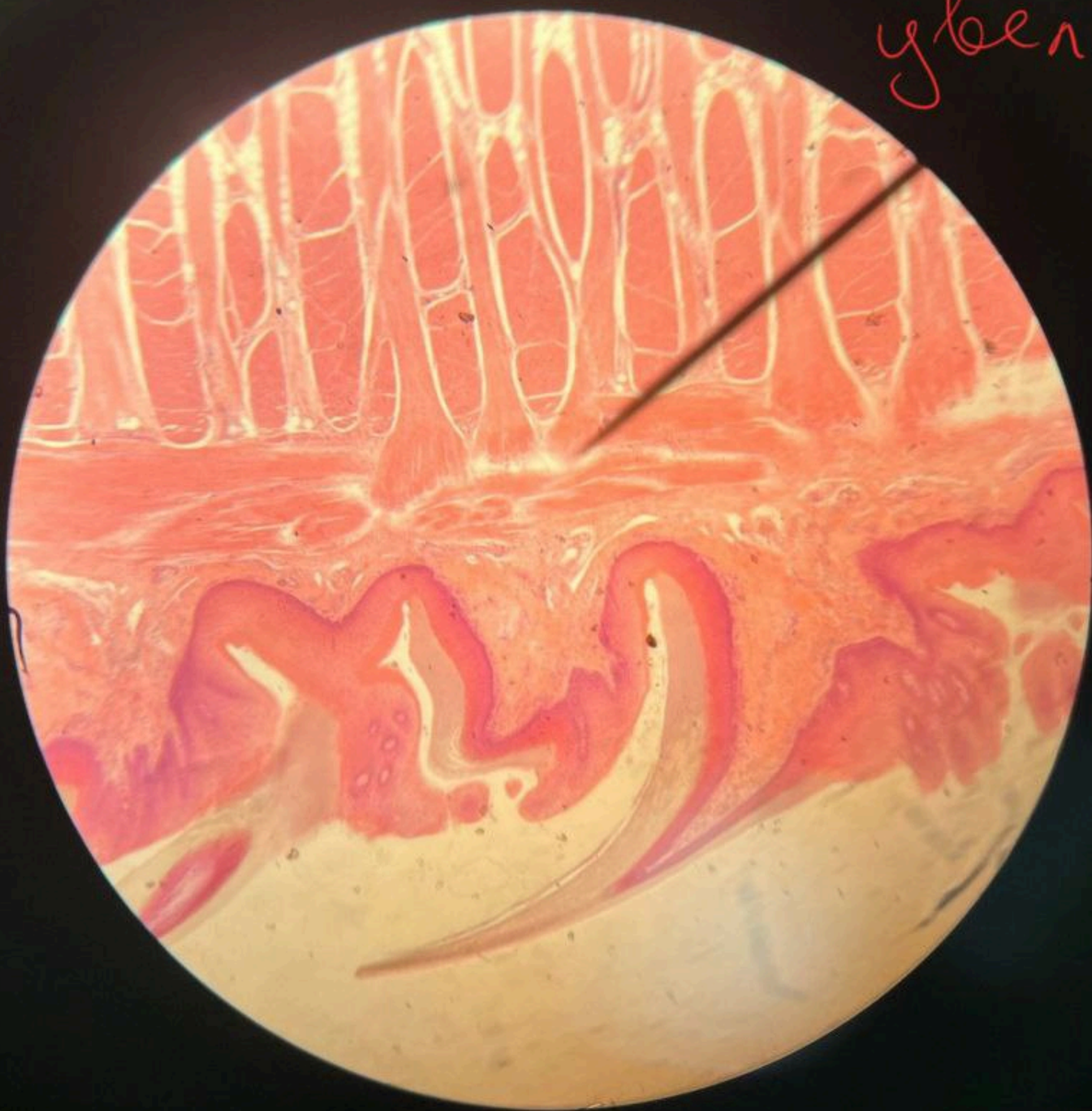

1.62

поперечнополосатая (исчерчена)
скелетная мышечная ткань
большое
увел



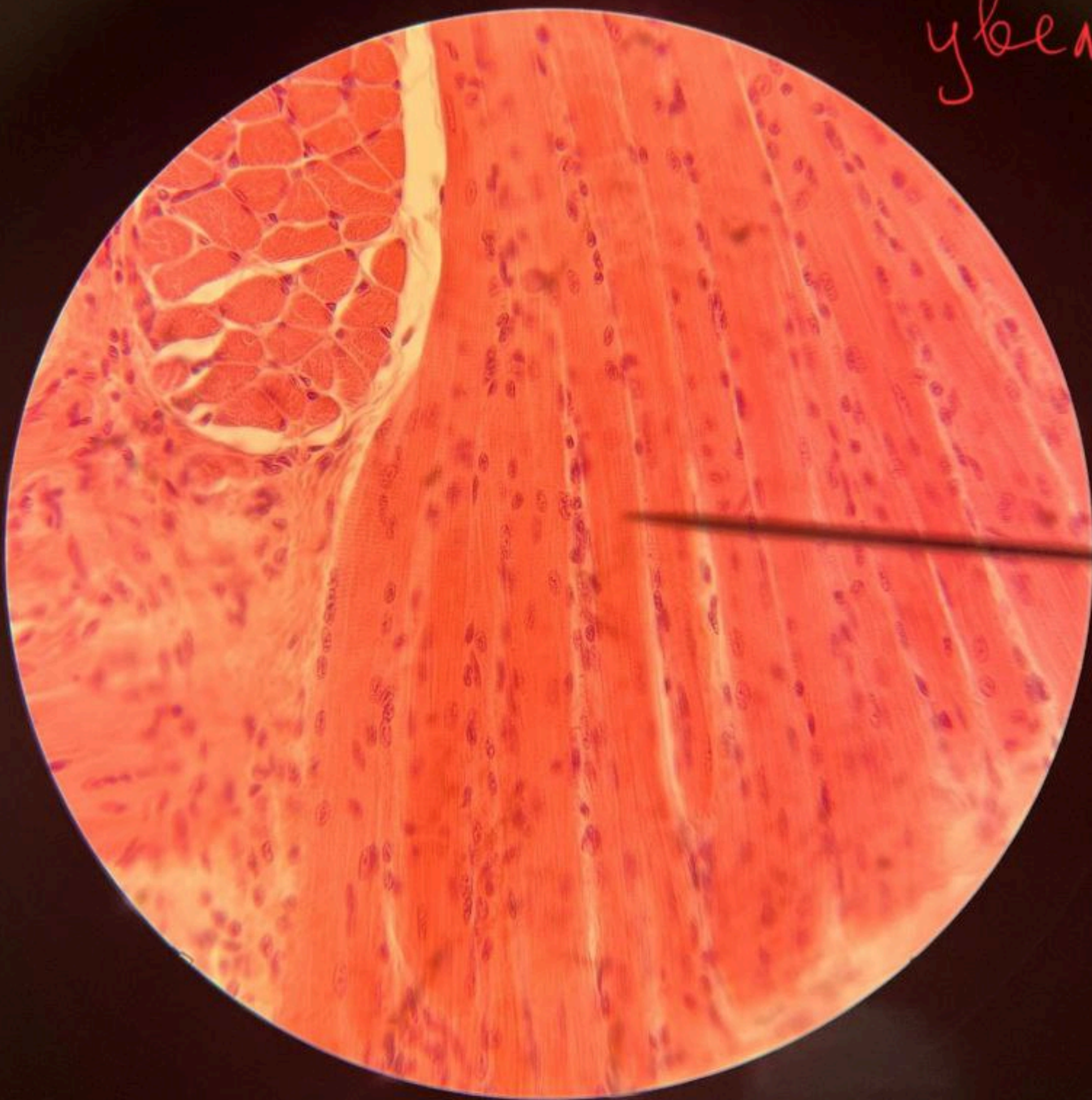

1.61

гладкая (кислородная)
мышечная ткань

малое
увел.ч.



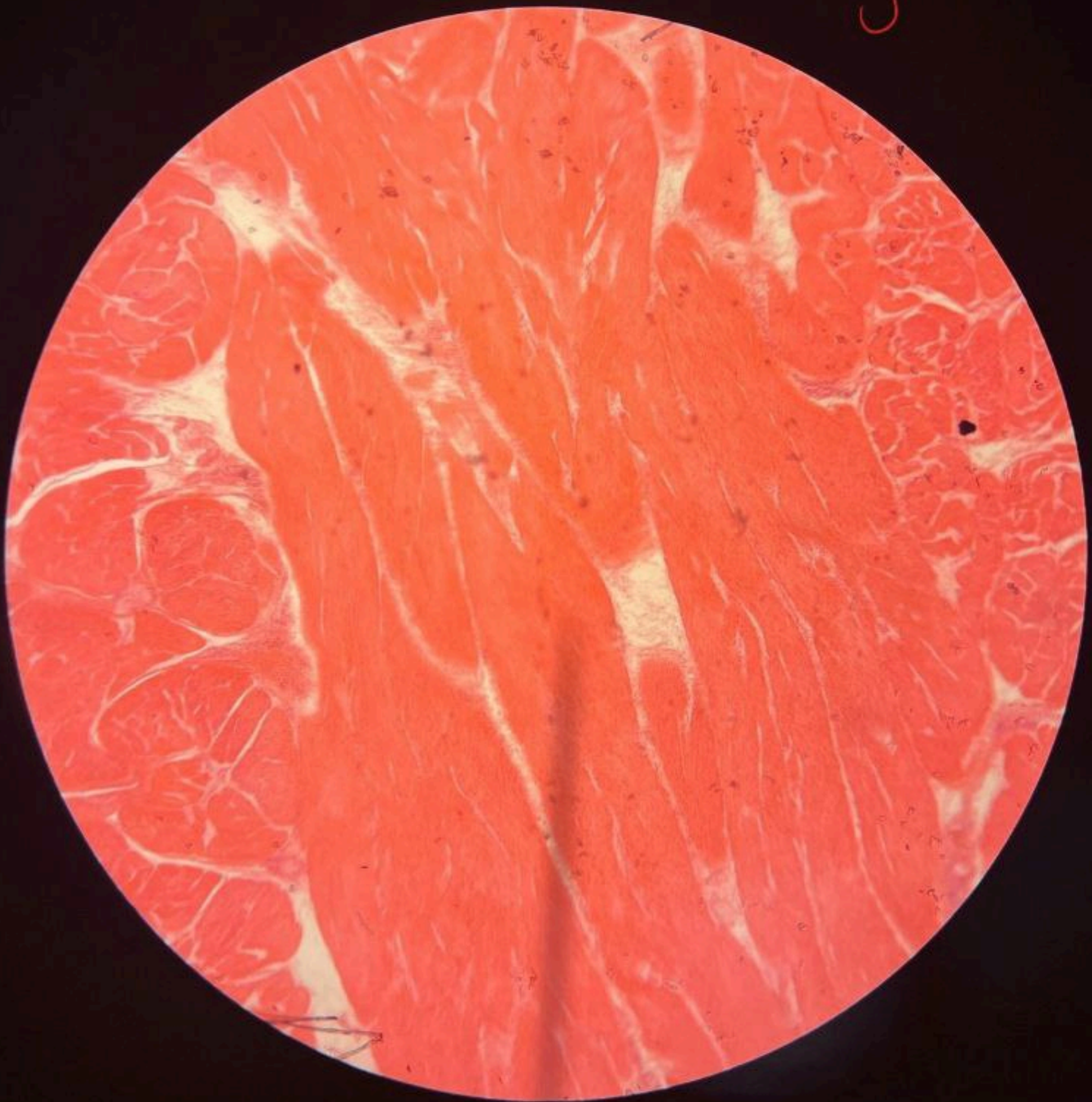

1.61

гладкая (неисчерченная)
мышечная ткань

большой
узел



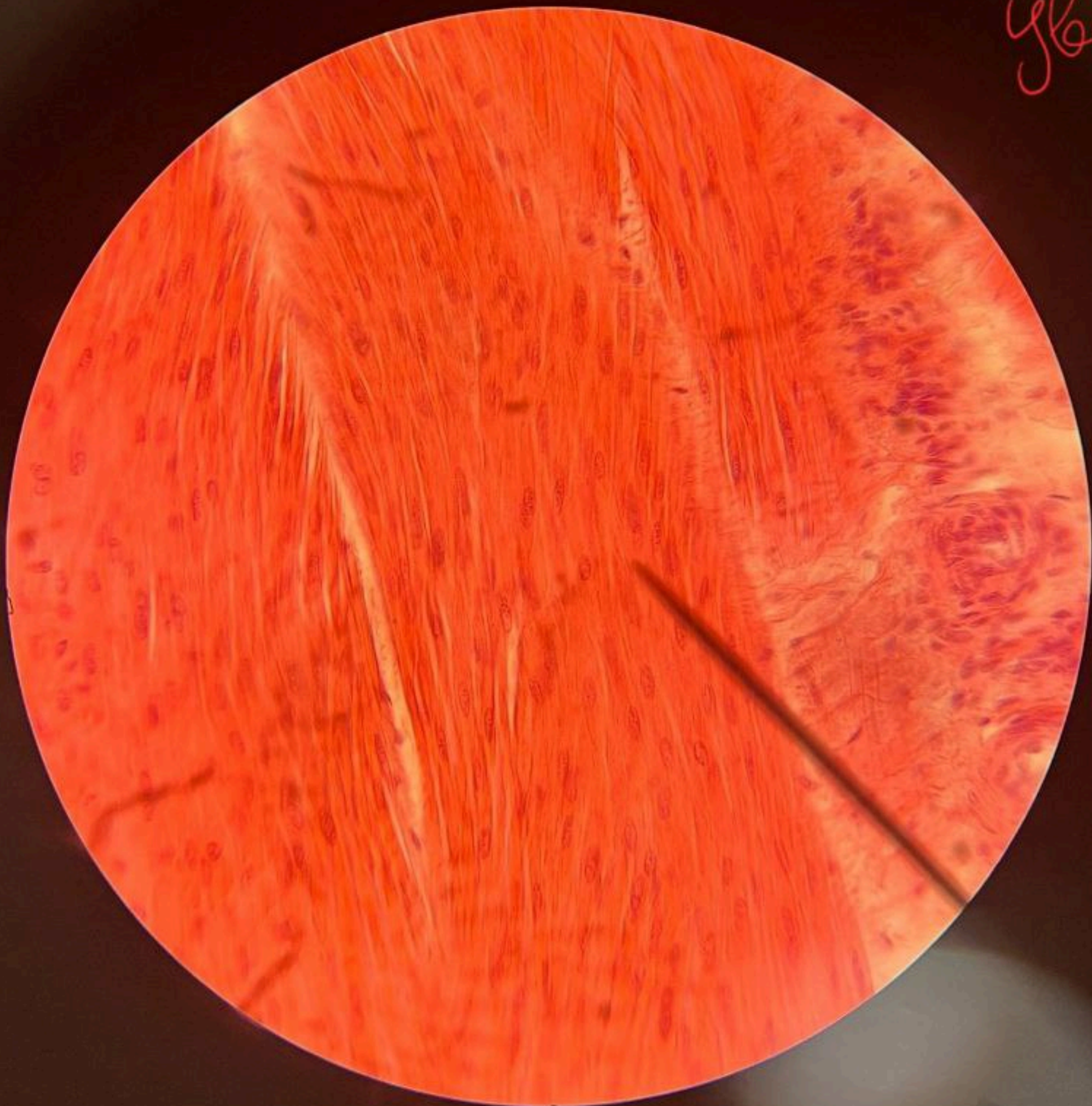

1.54

метаэпифизарнае хряцель
и пластинка

ср. г.
увеен.



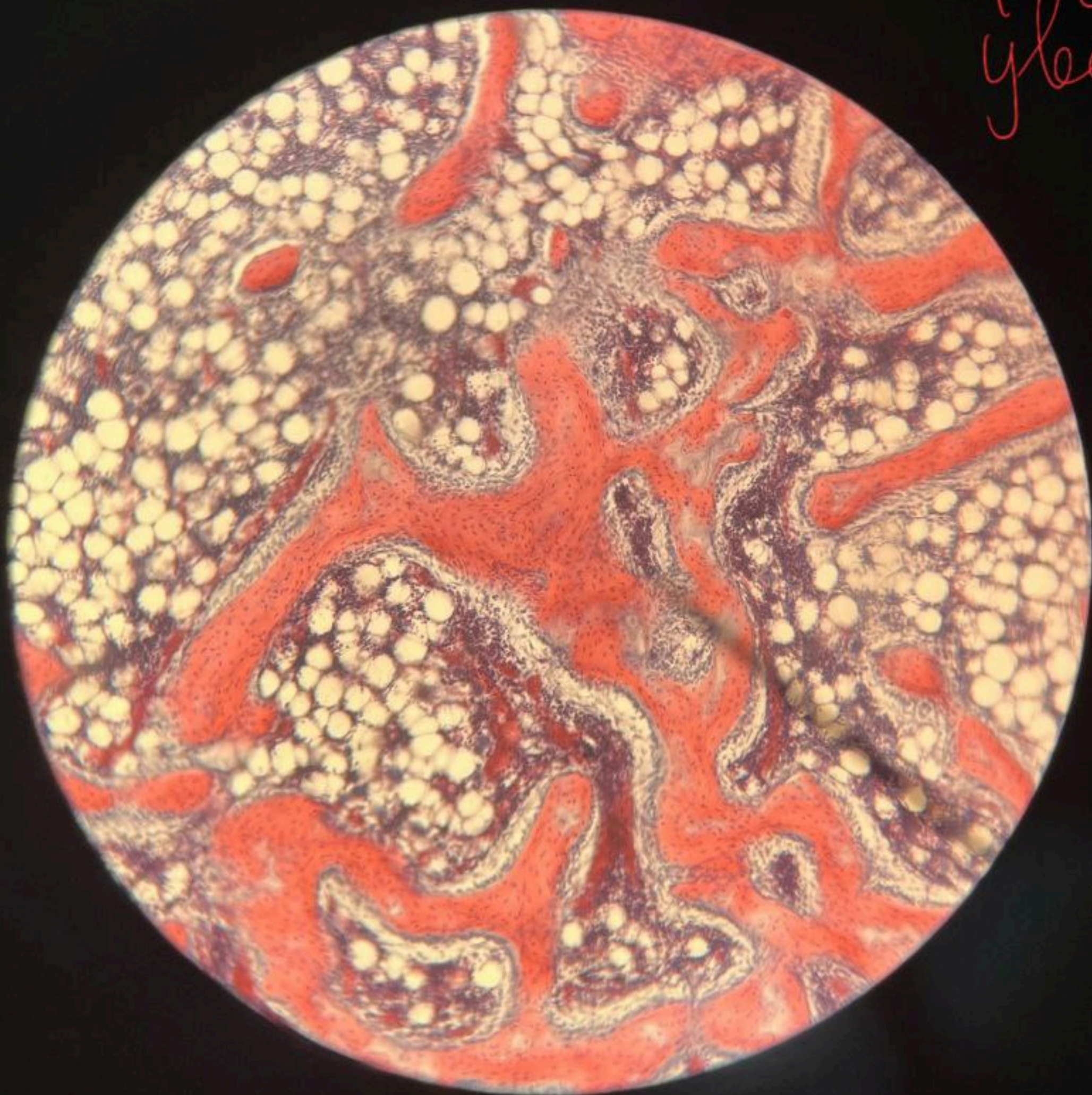

1.54

Метаэпидоризарная
пластинка

хрущев.

малое
устье



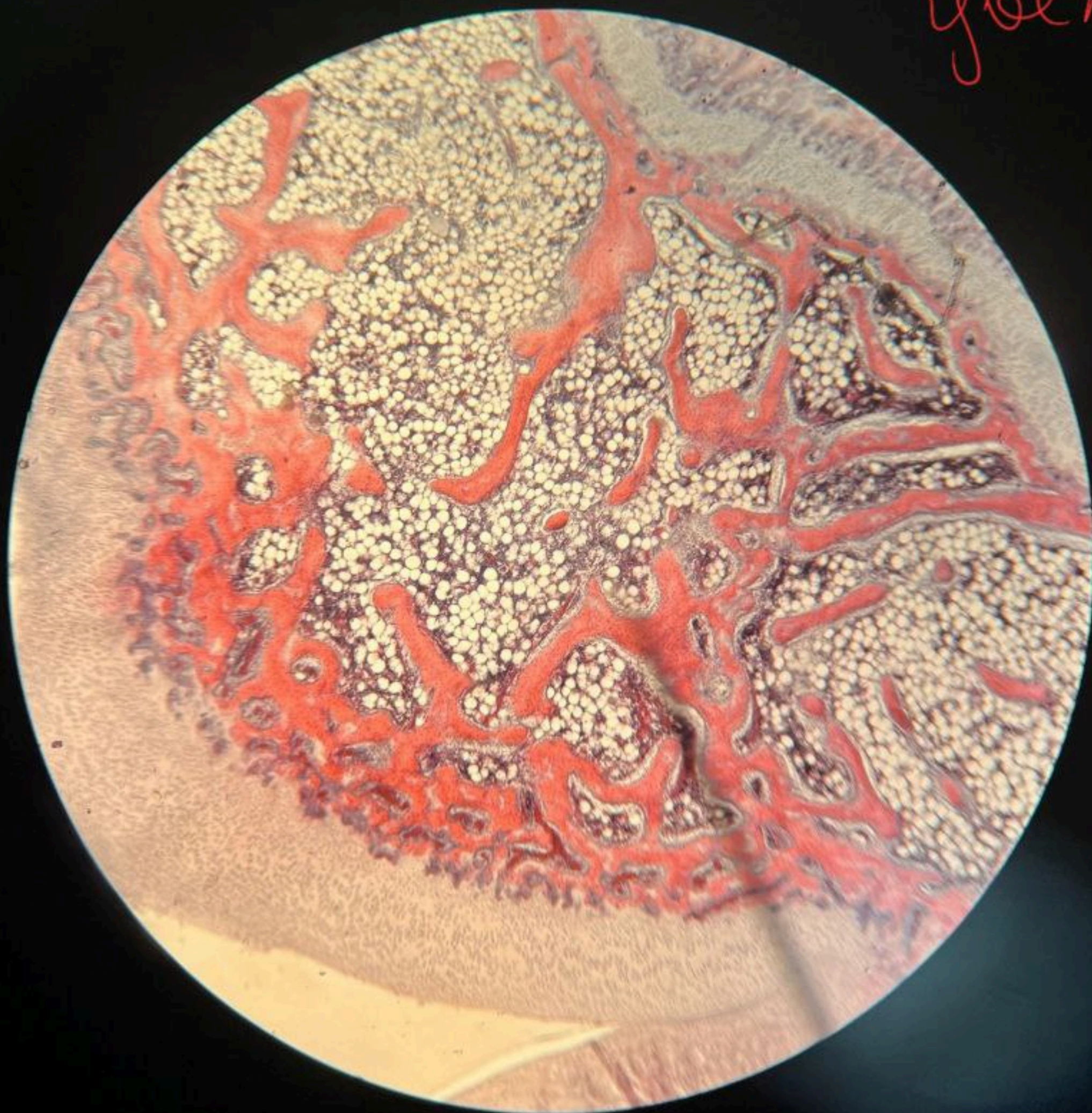

154

метаплазмозная хрящев.
пластинка

больш.
увел.



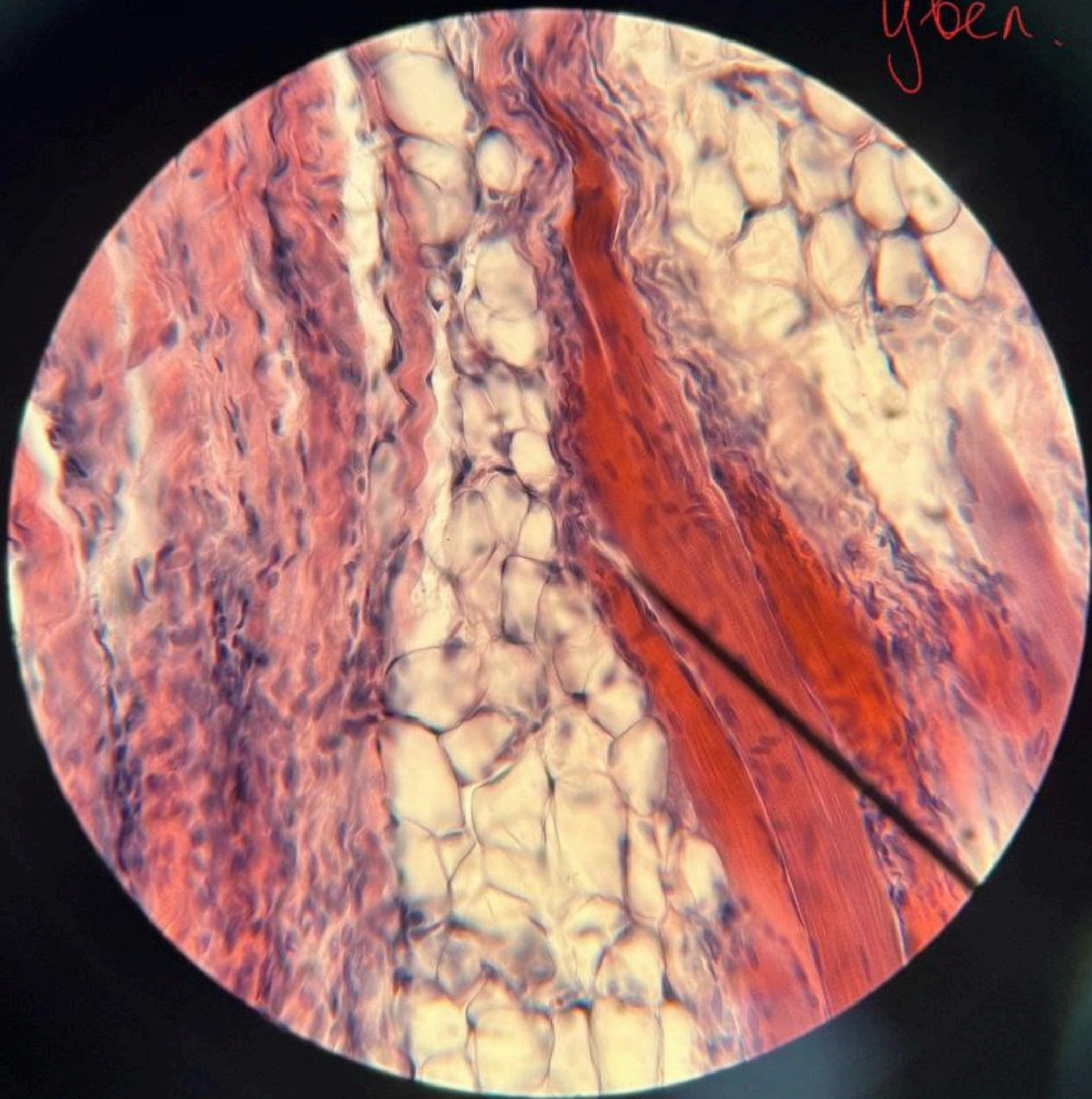

153

непрямой остеогенез

малое
увел



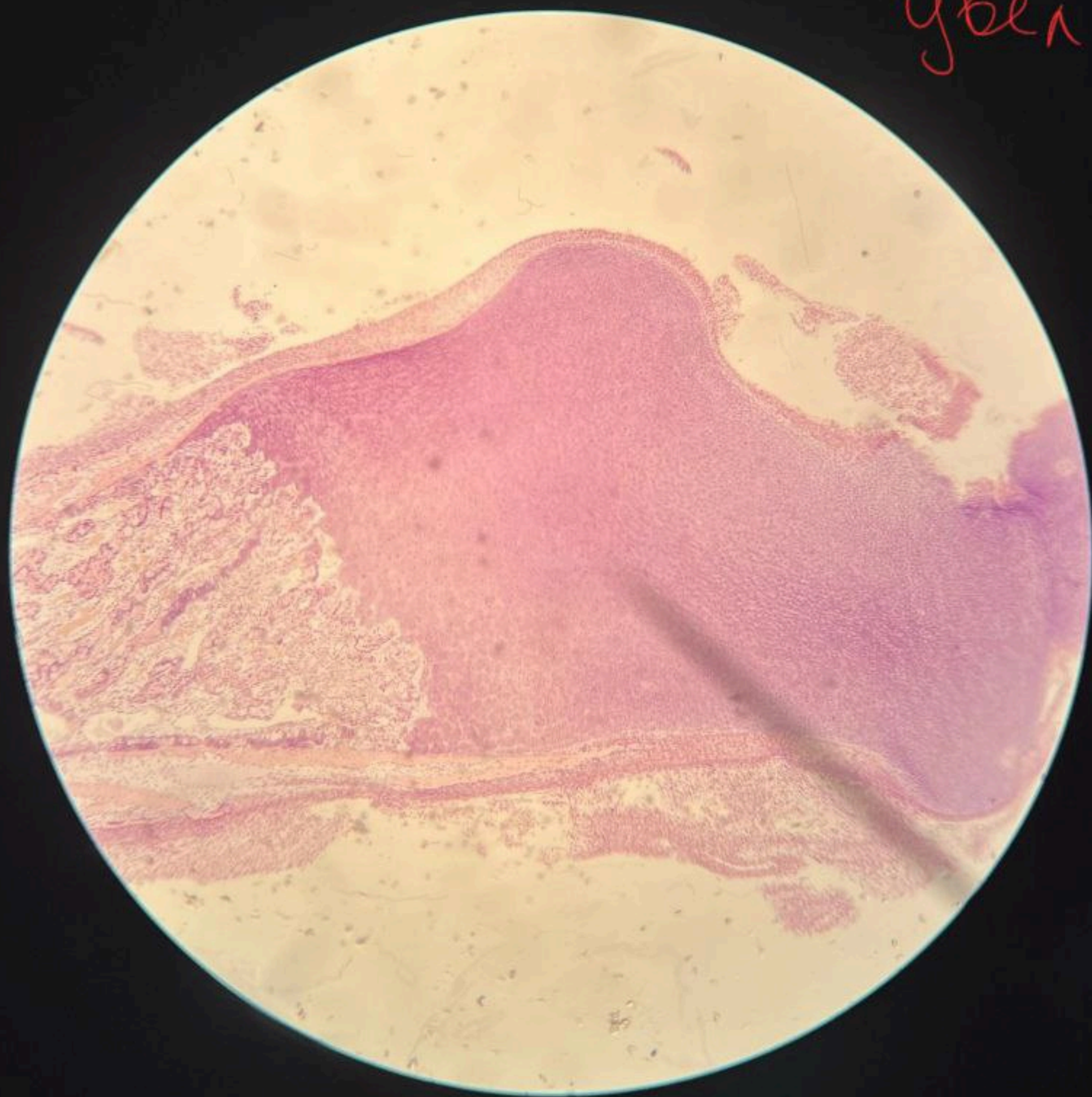

153

непрямой остеогистогенез

больш
увел.



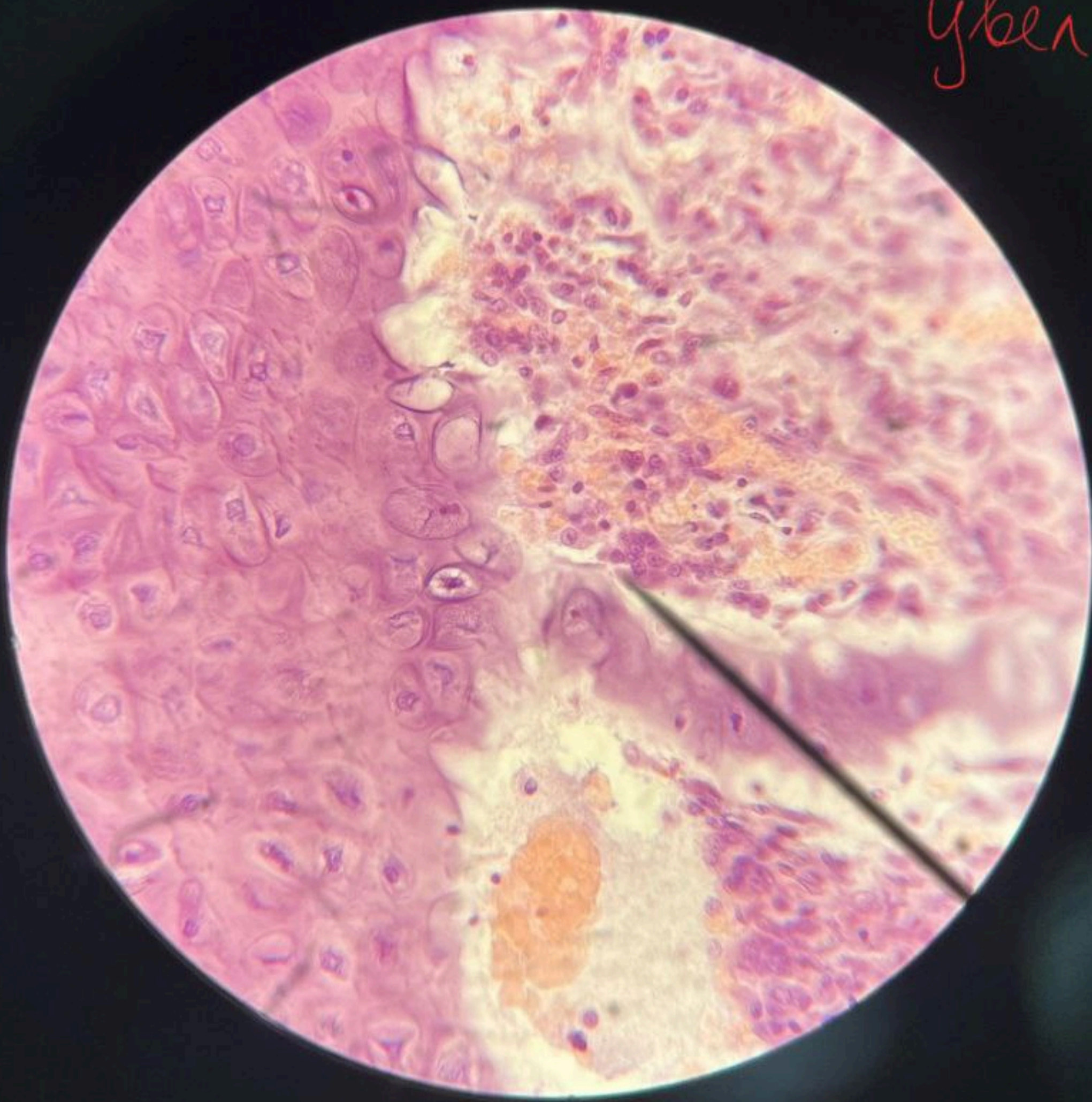

152

пластичная костная

ткань

большинство

увел



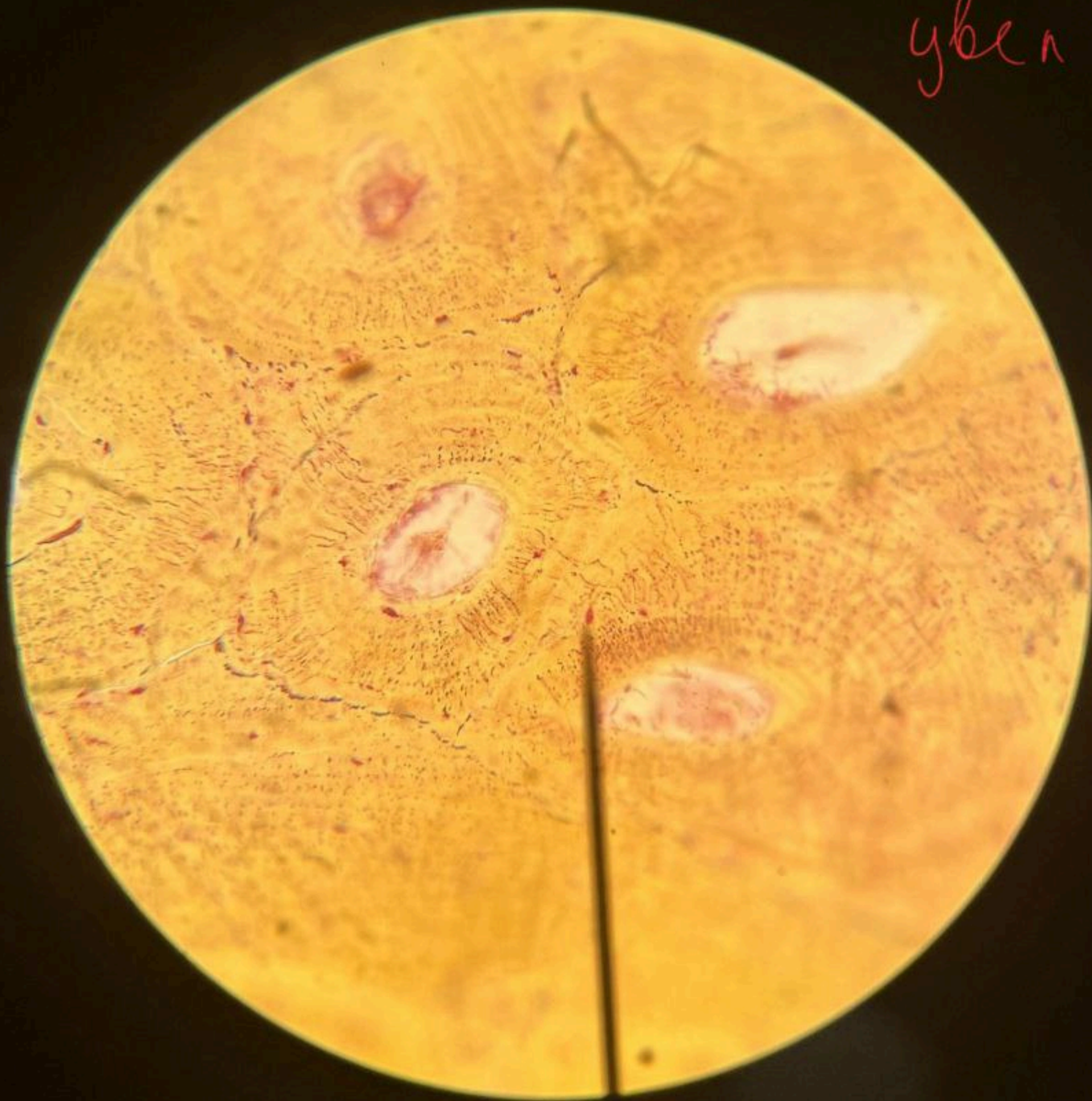

1.52

пластичная

костная
ткань

малое
увел



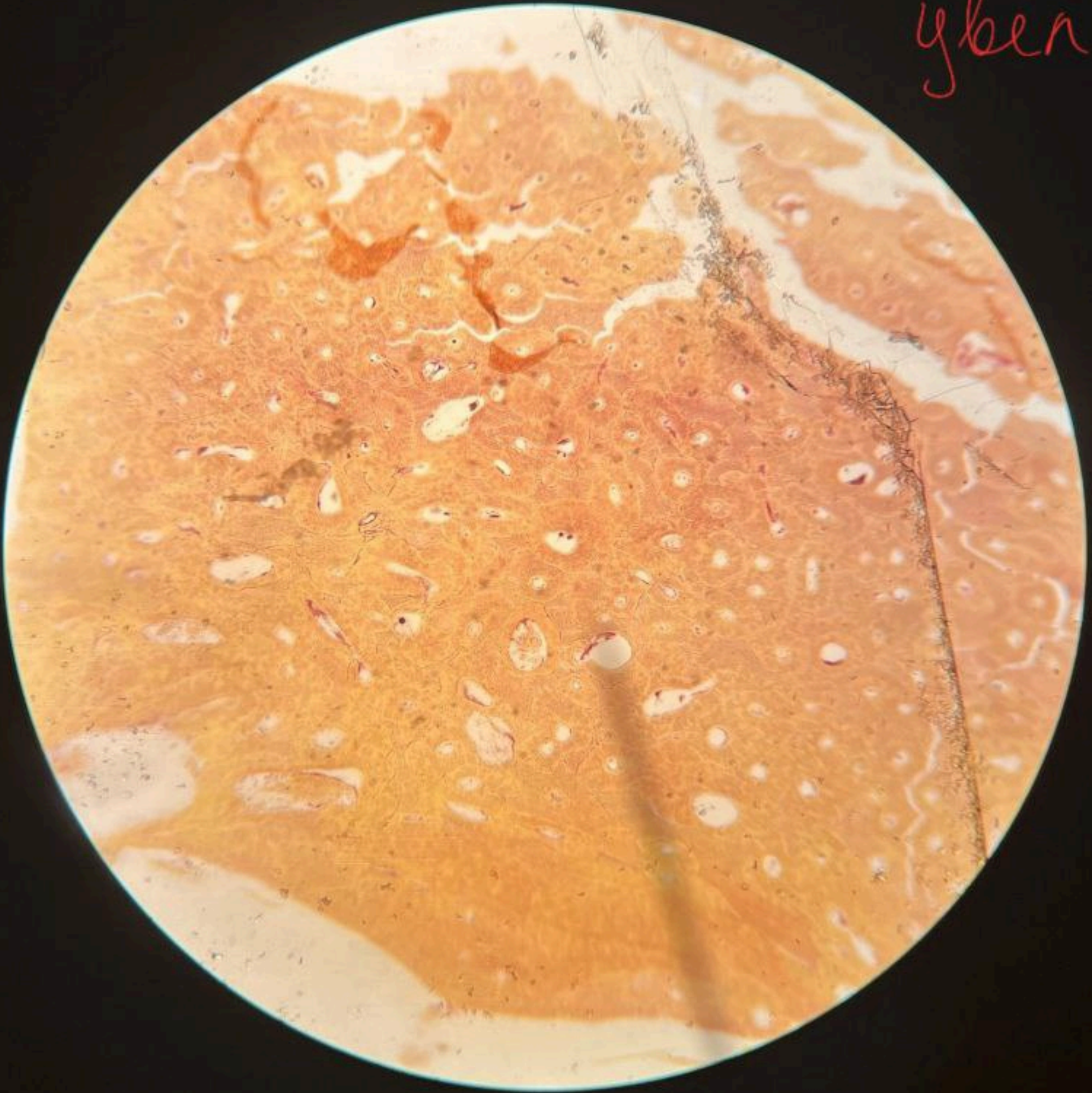

1.51

прямой остеогенез

малое
увея



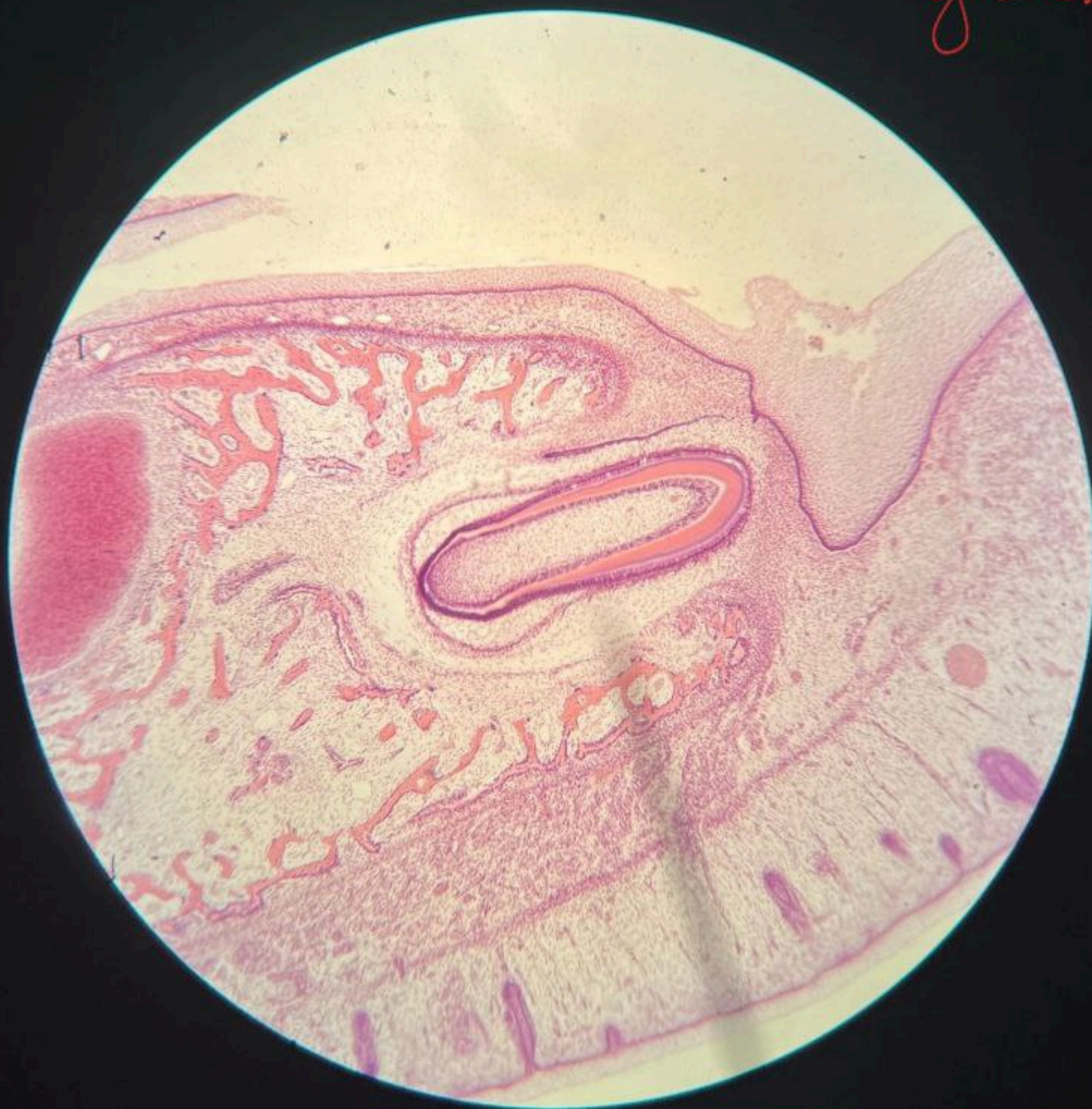

1.51

прямой остеогистогенез

сред
узел



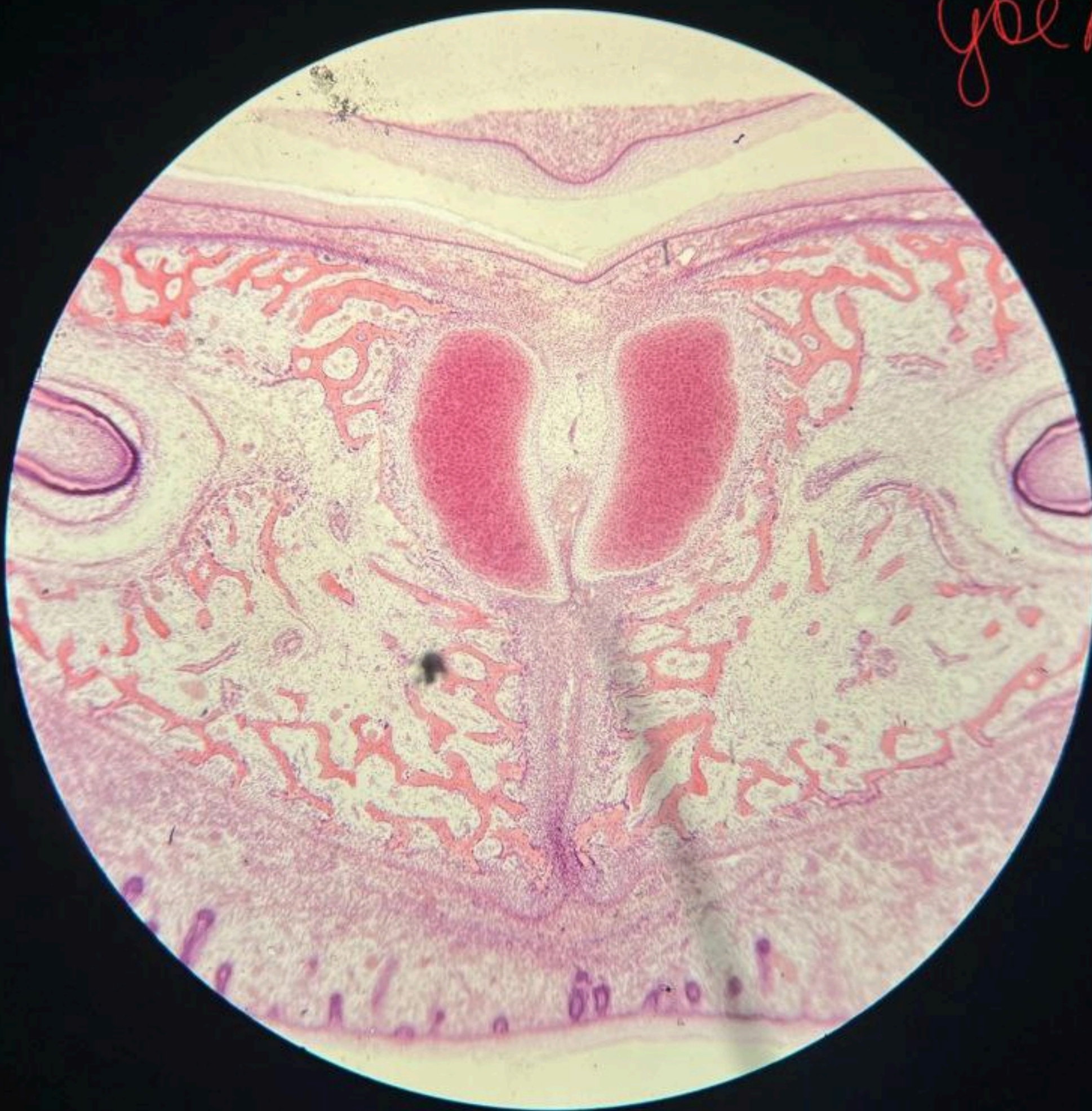

151

прямой остеогистогенез

большой
увел



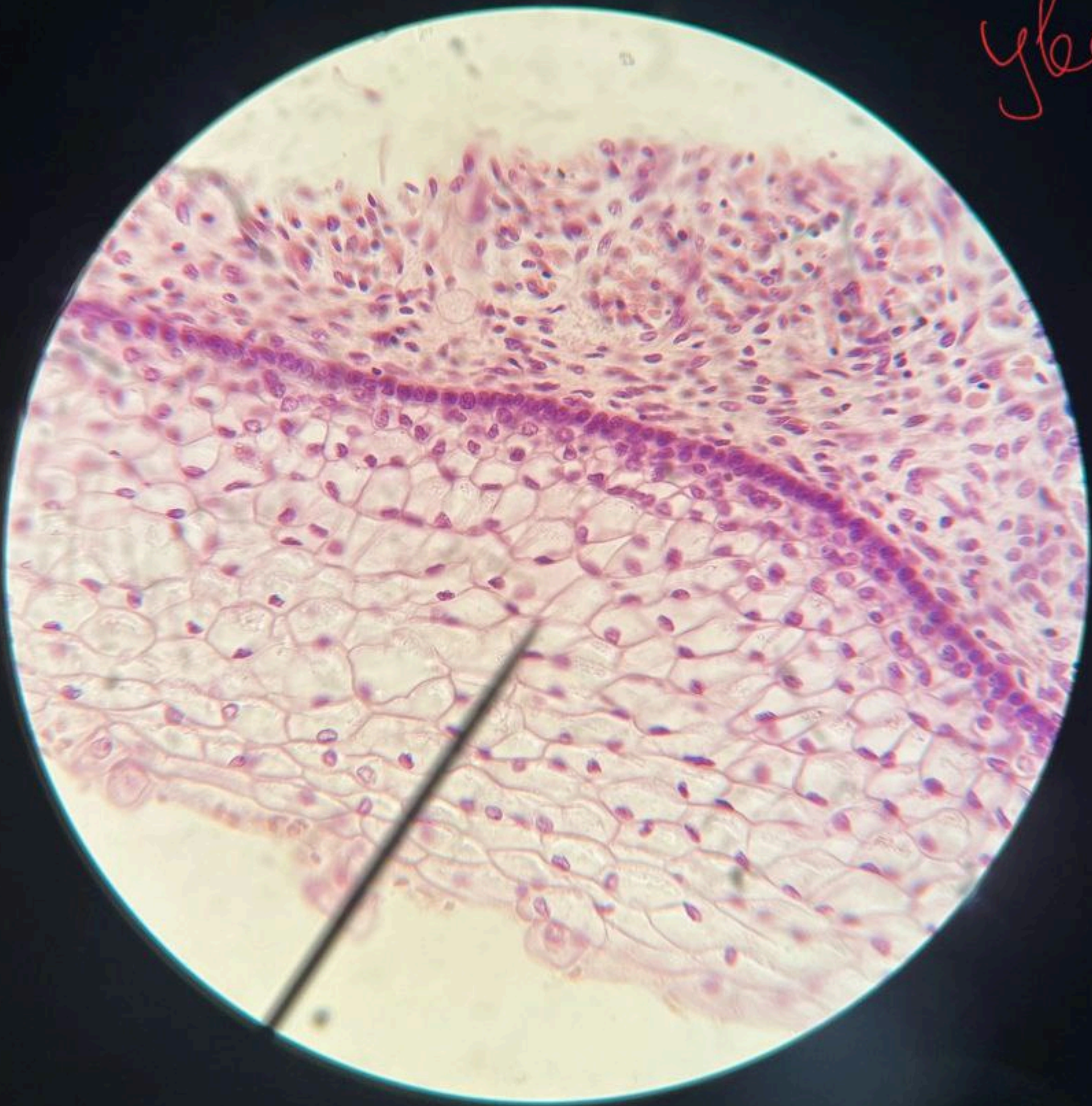

ЛУЧ

эпителиальный хрящ

большой
узел



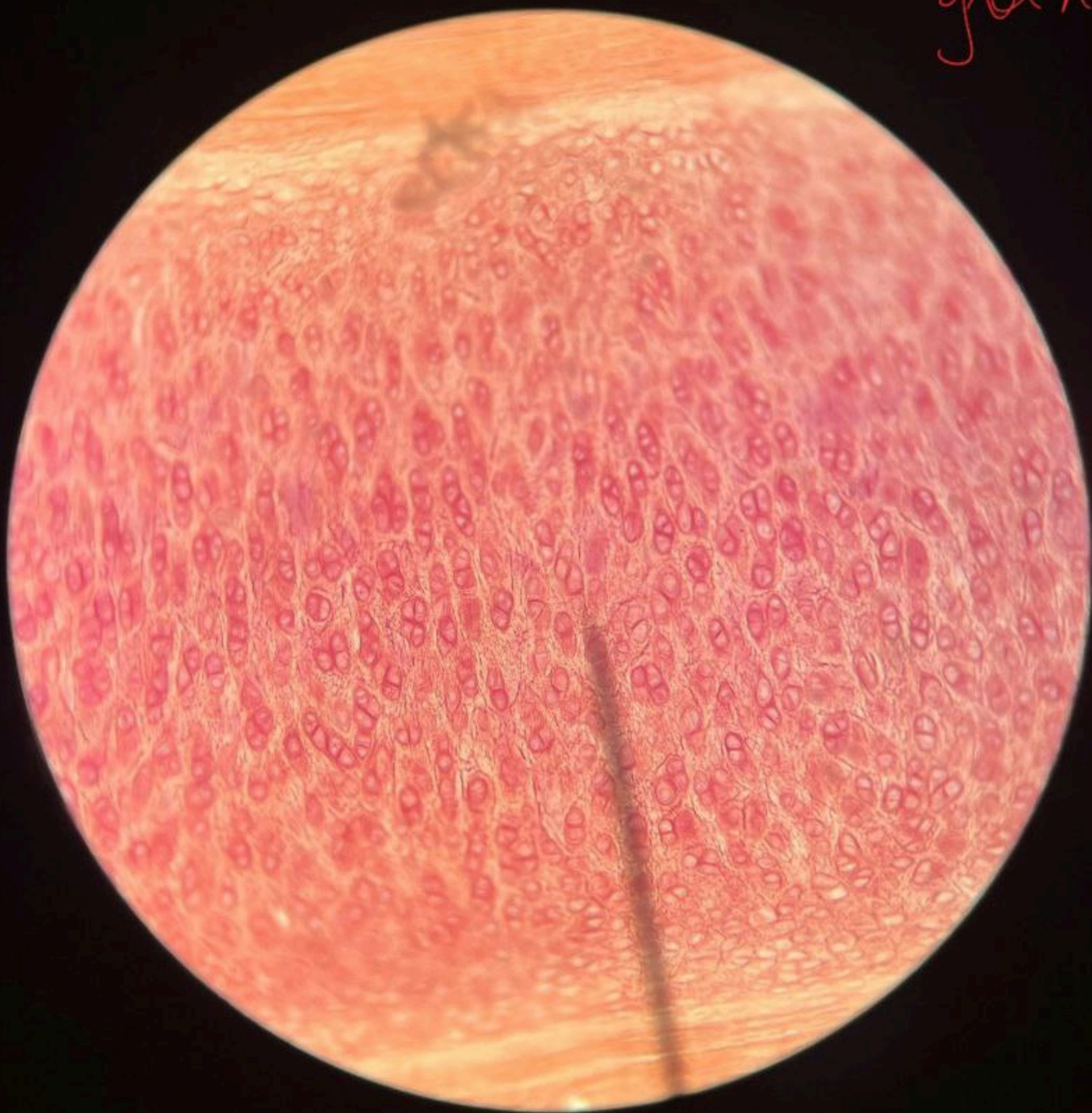

144

эпастуреский хрен

малое
уве



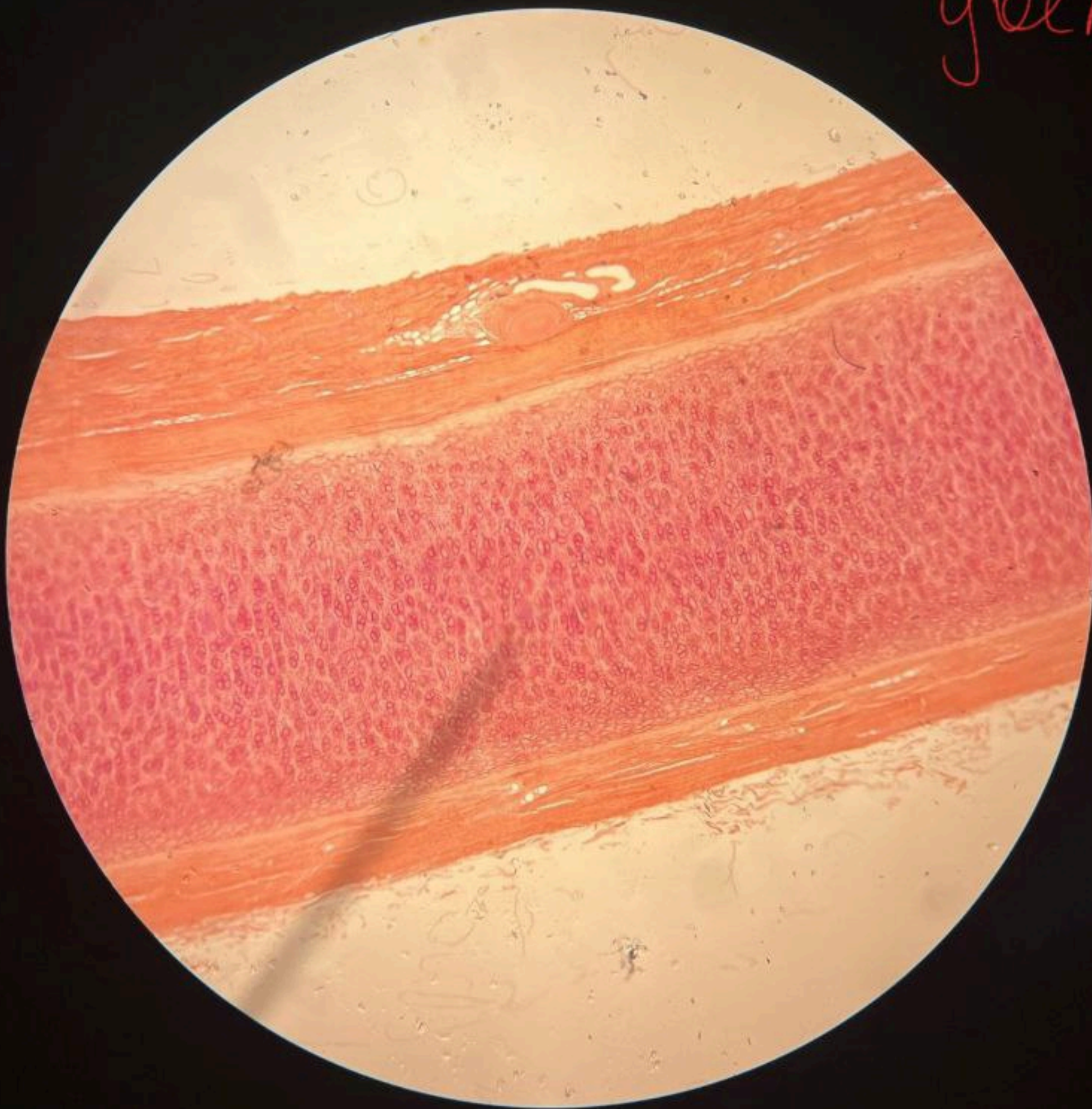

1.43

гемангиома хряща

малое
увел



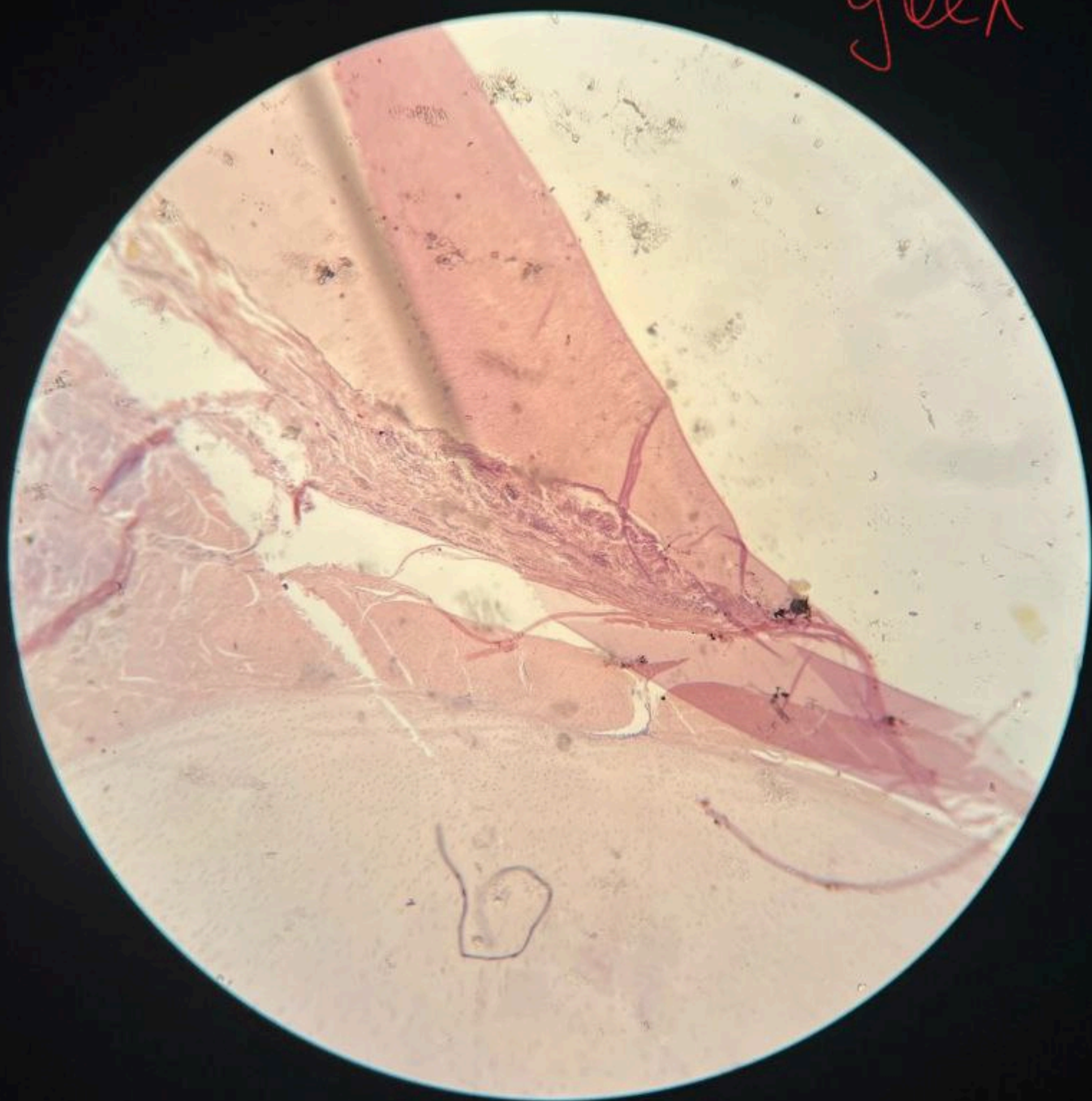

143

Гамма-клетки хрему
больш
узел

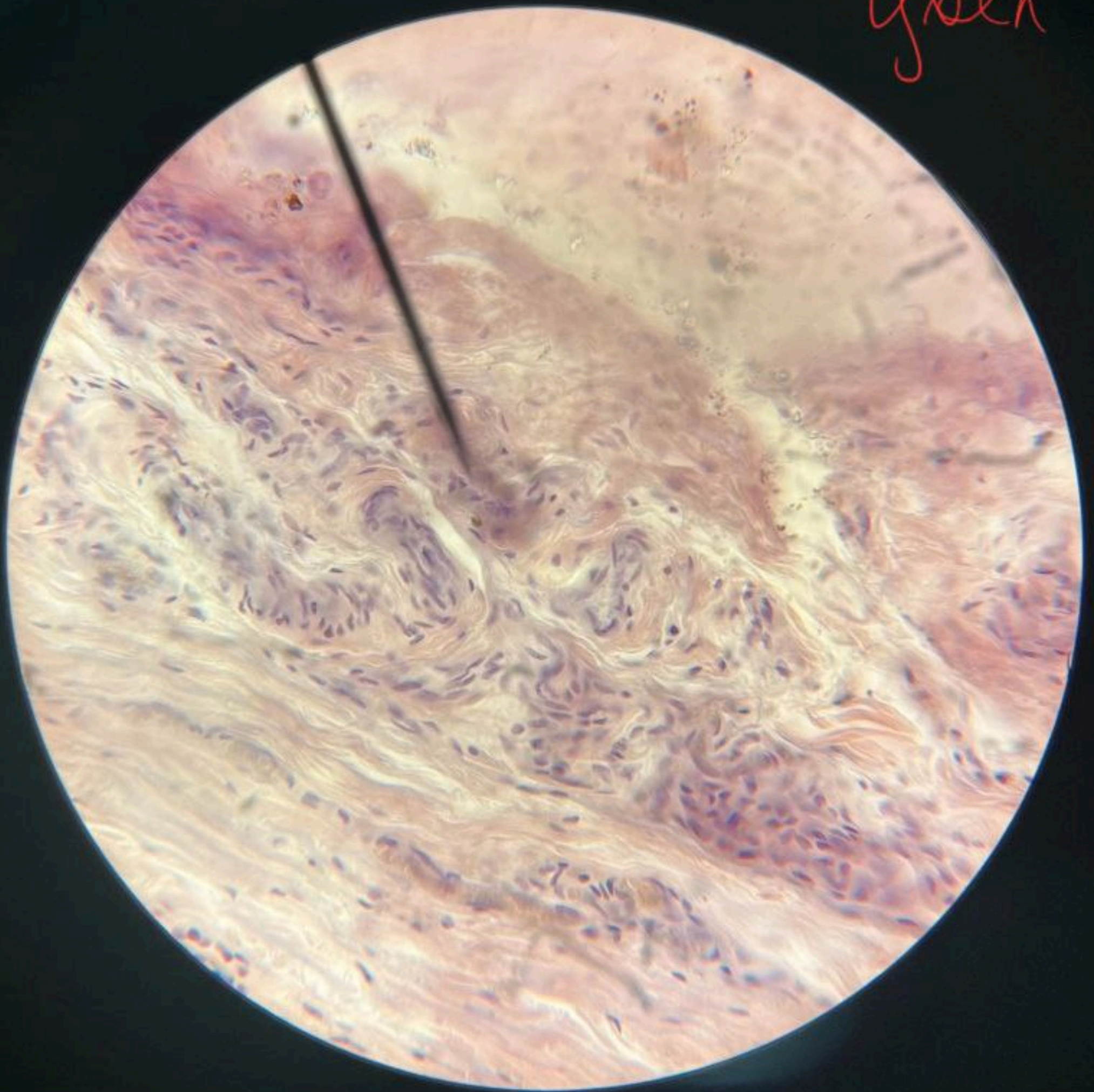

1.42

плотная оформленная
волокнистая соедин. тк.

сухопильные

маленькие
узелки



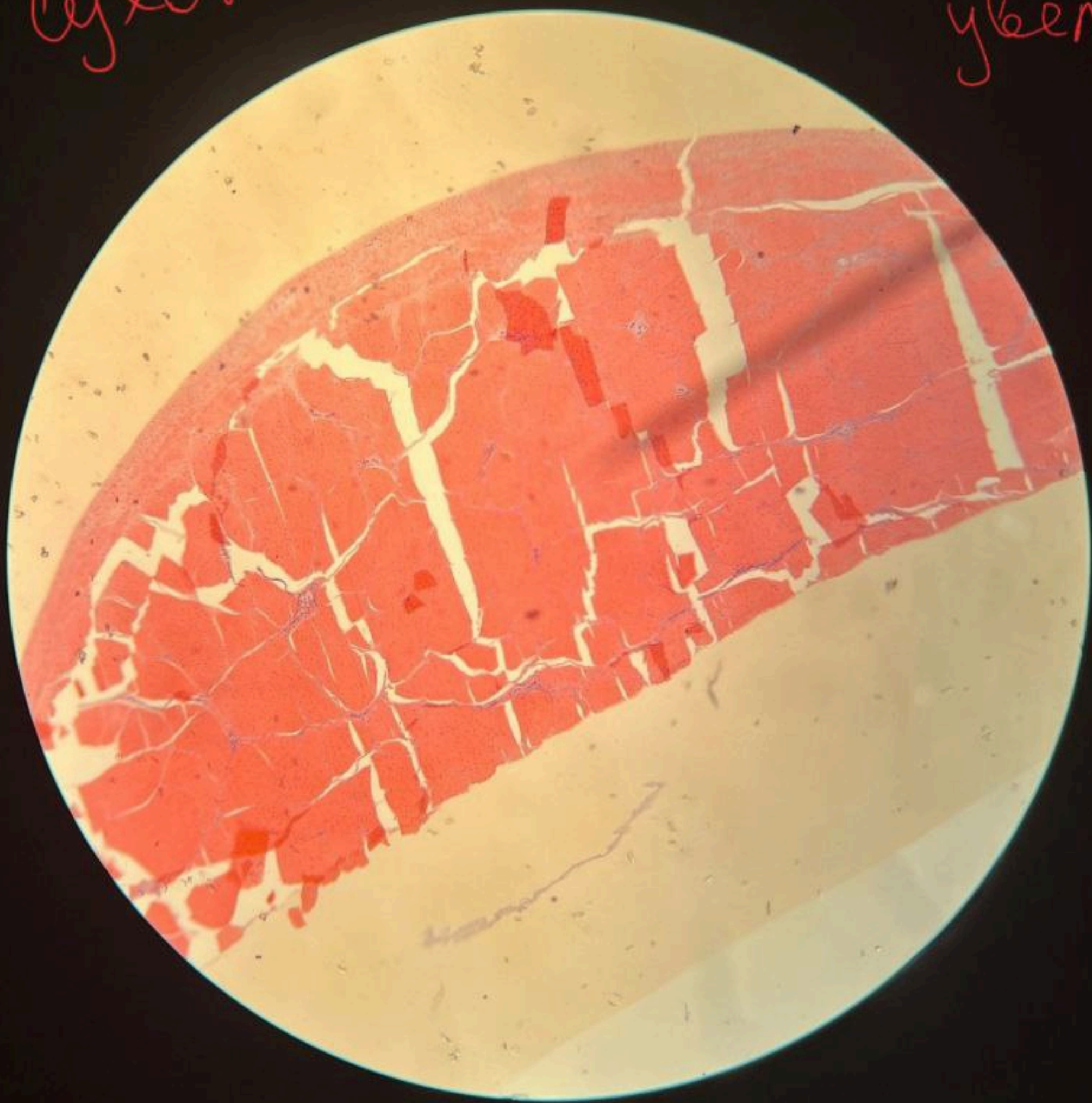

1.42

плотная ороформленная
волокнистая соедин. тк.

сухожилие

больш.
увел.



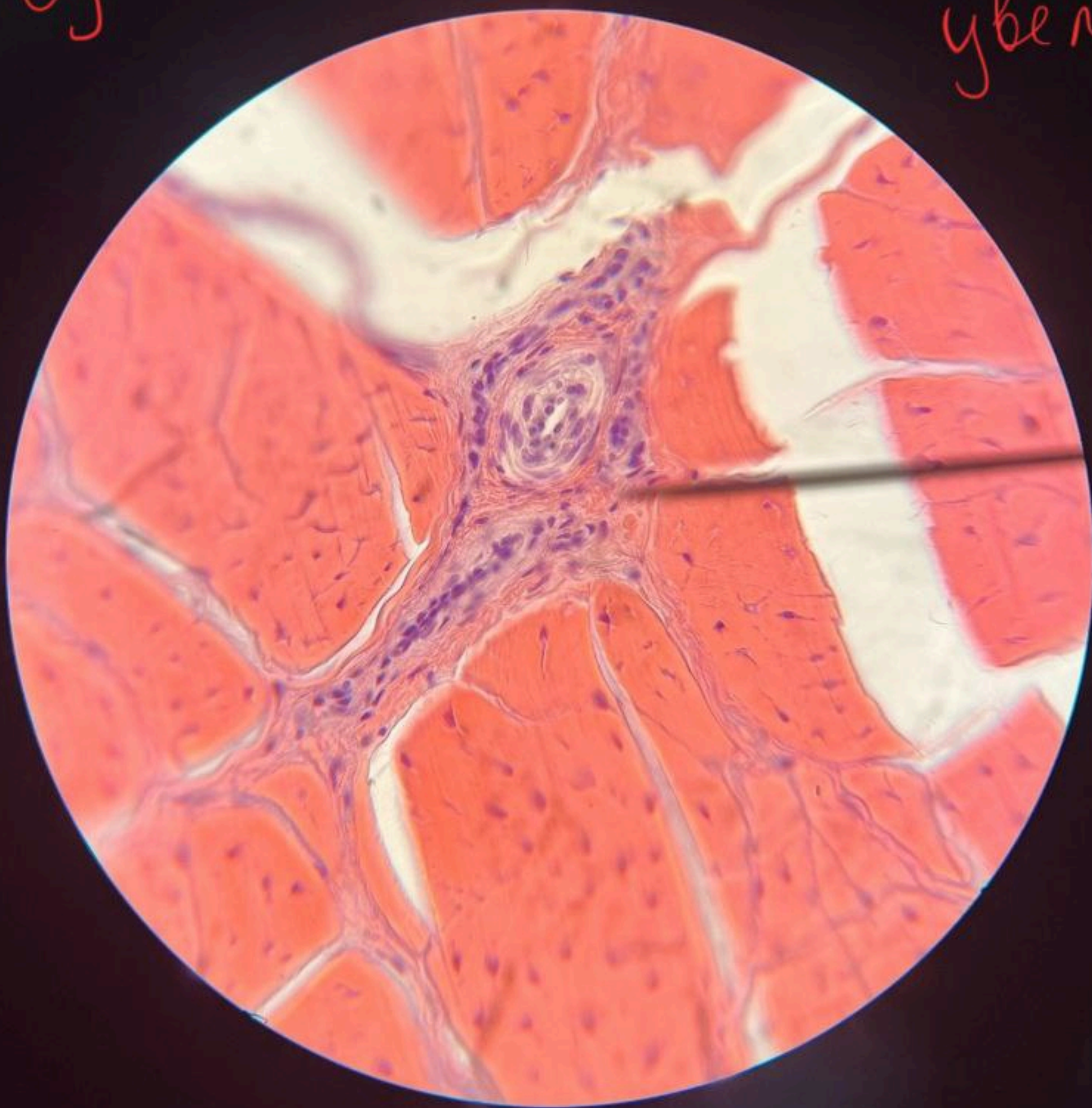

1.26

переходной
мозгового

гипоталамус
пузырь

маленький



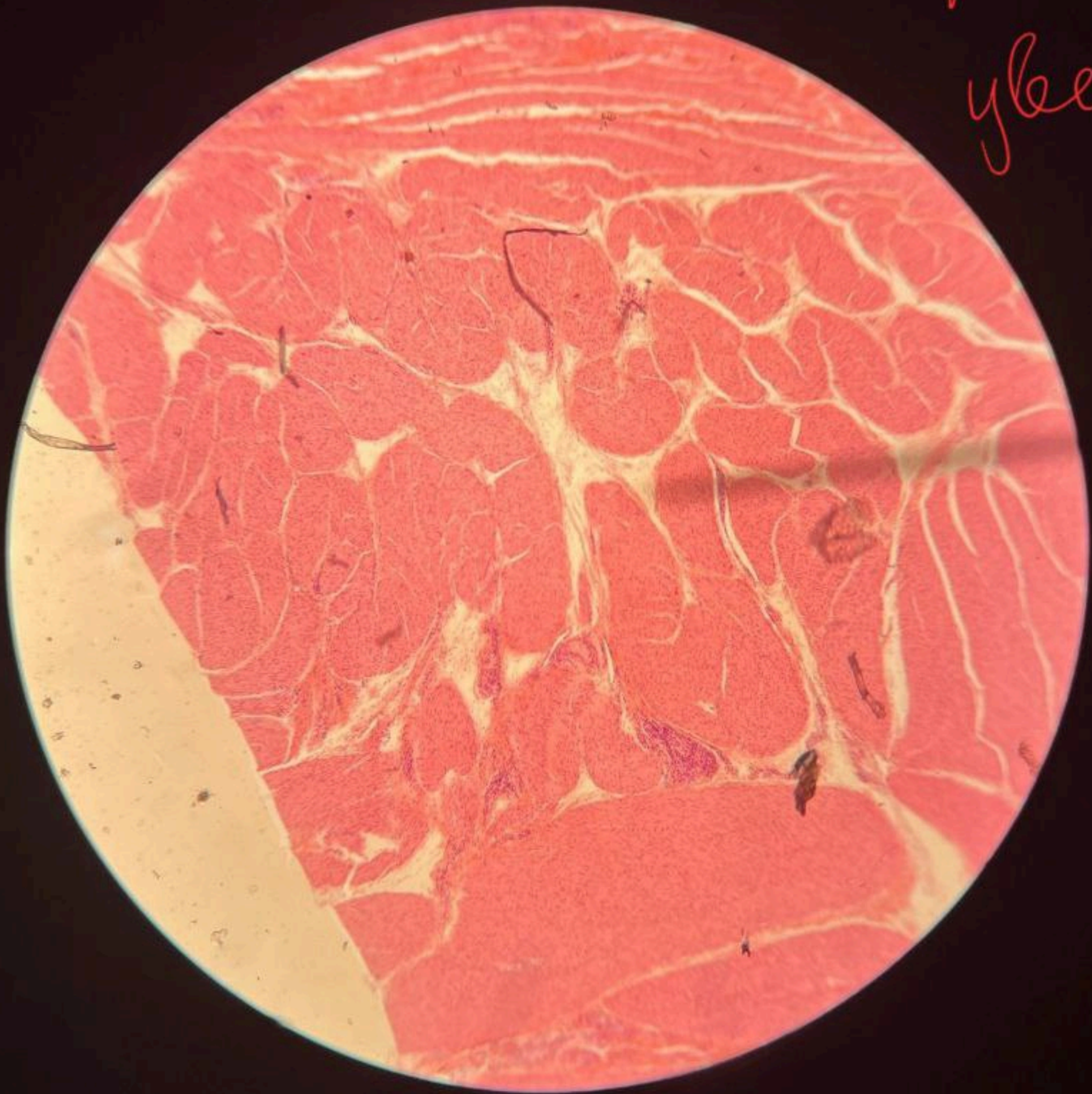

1.26

переходный эпителий
мочевого пузыря

большой
узел



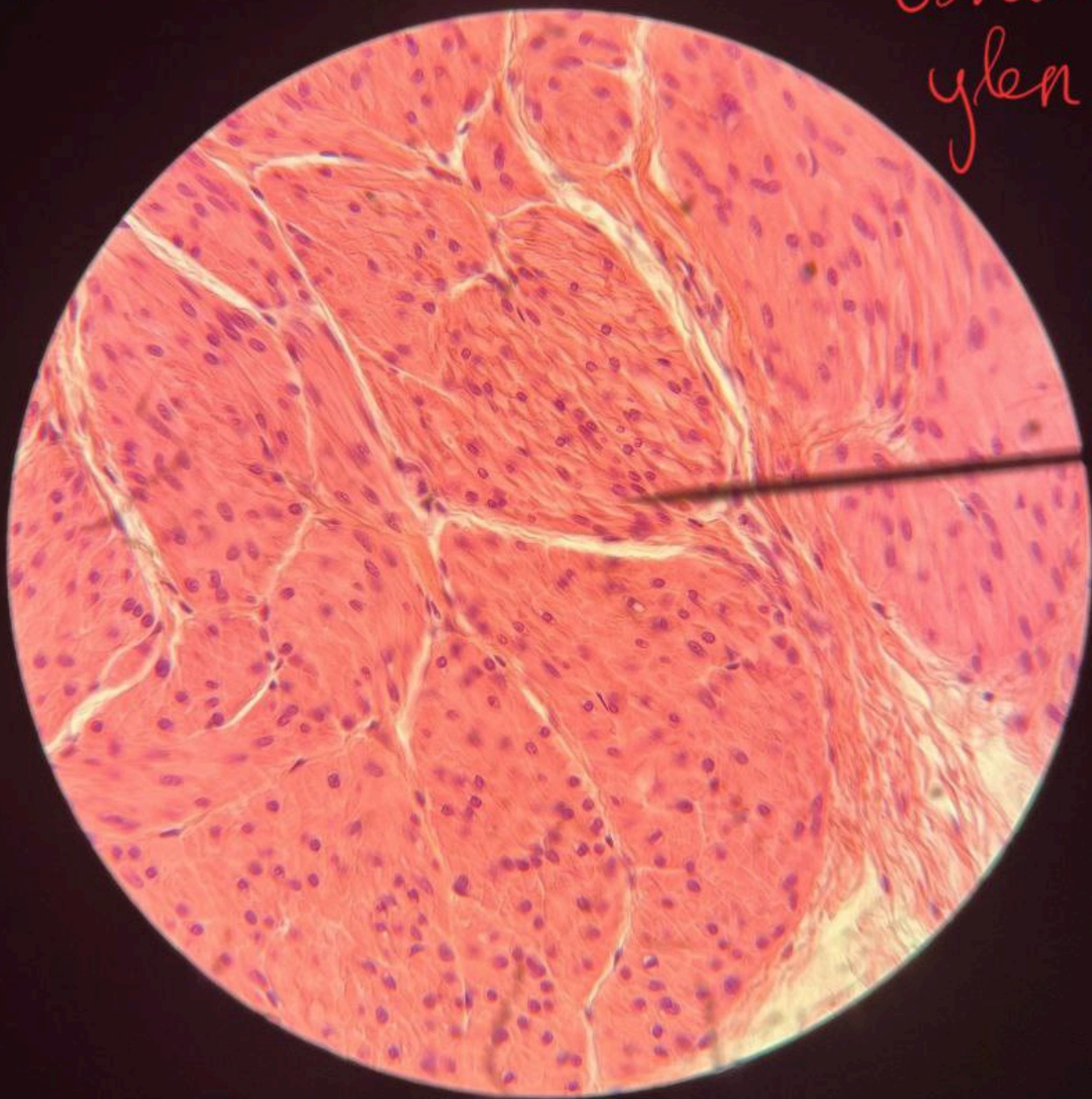

1.25

nurse bog

7mte nuu



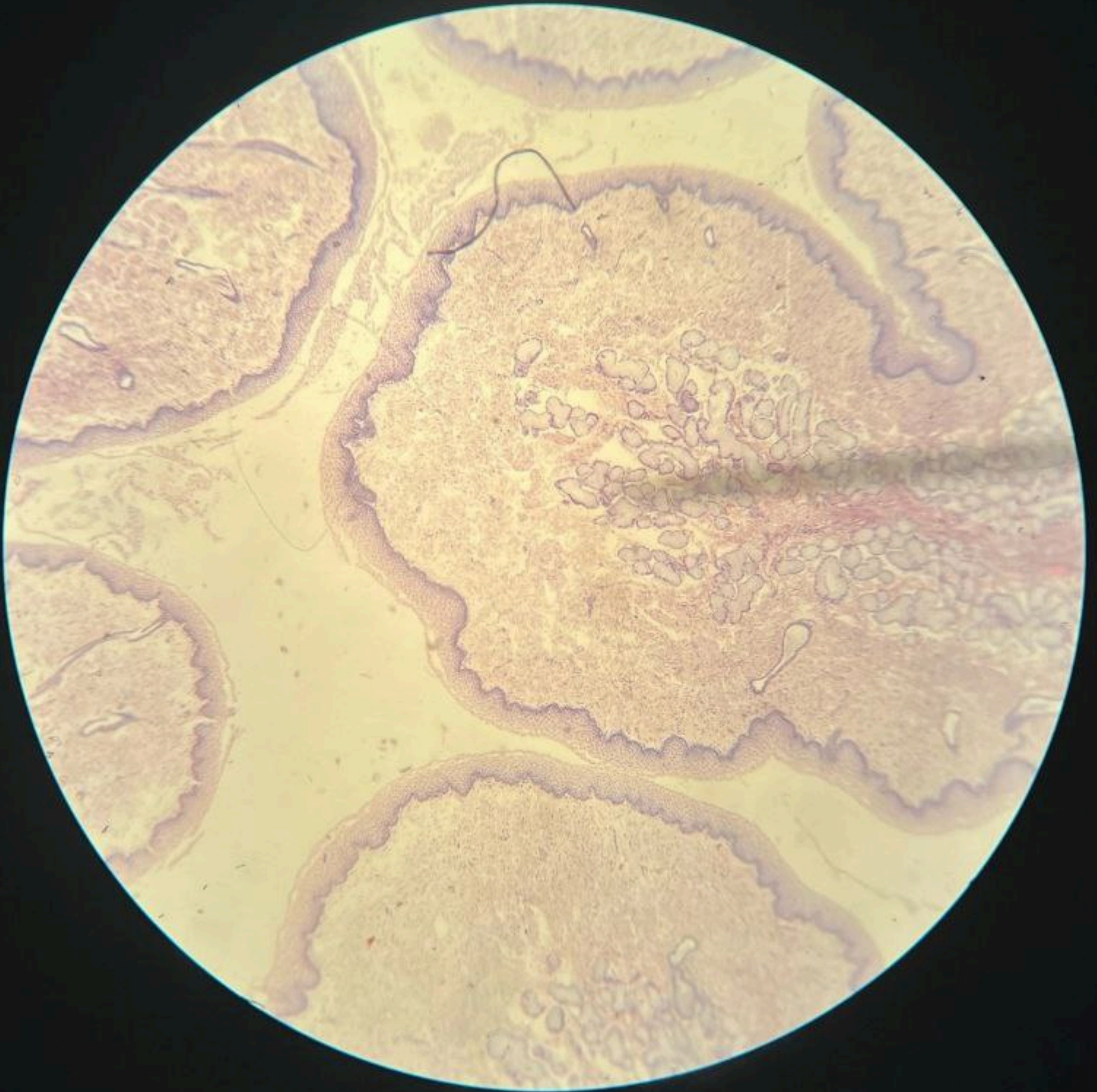

1.25 nurse bag

7mte neu



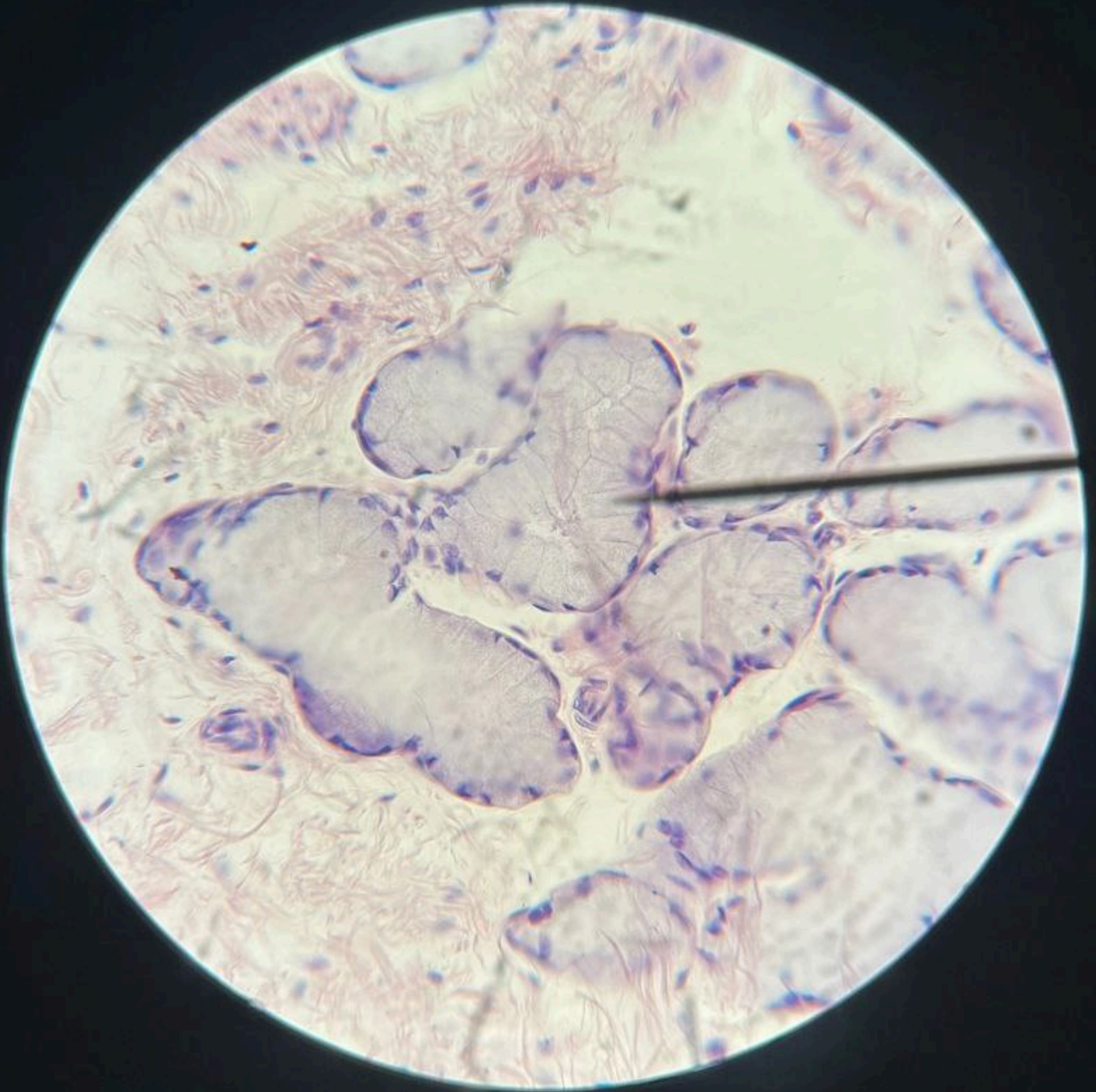

1.25

nursebog

gnutenn



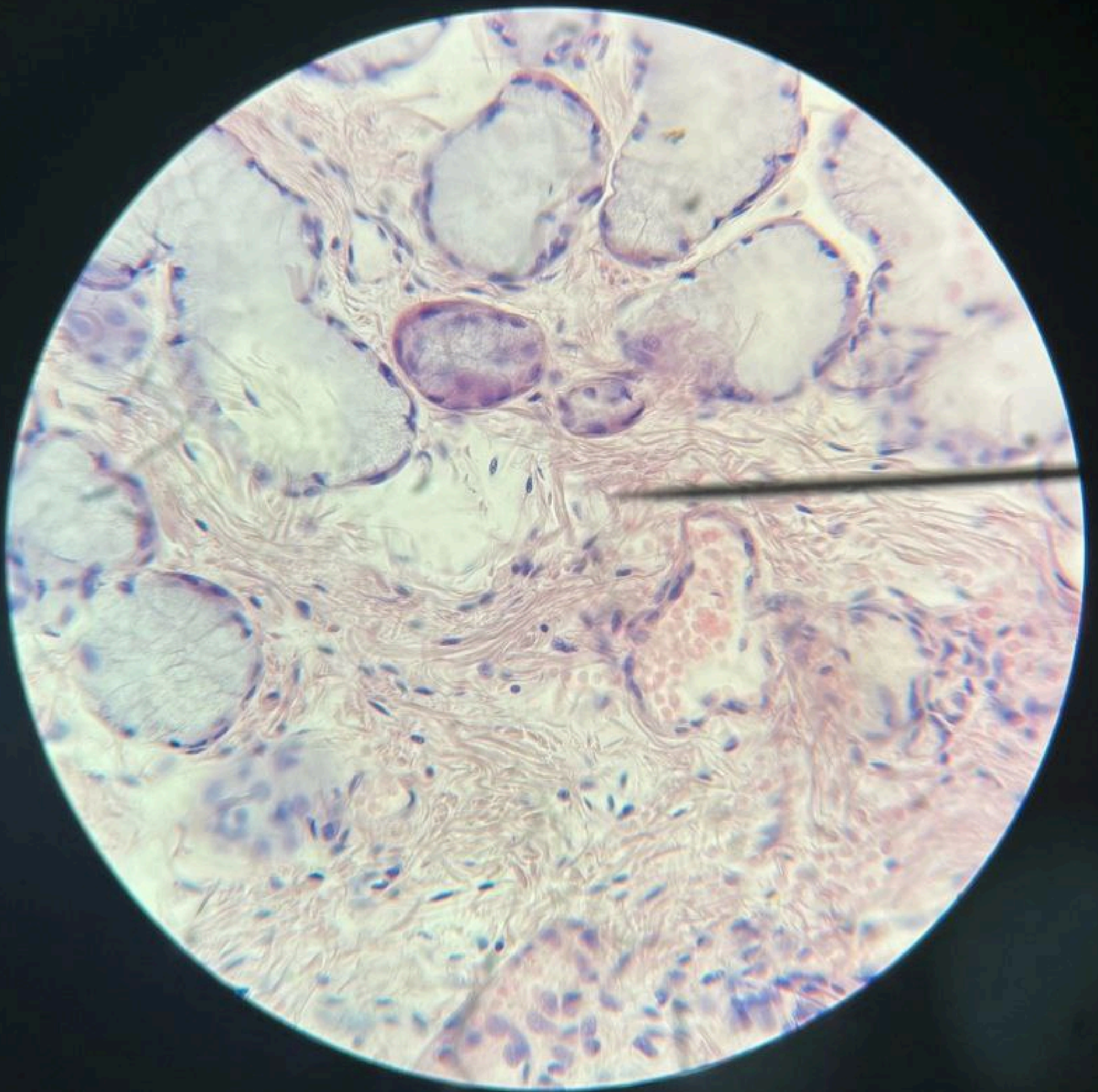

321 xpus



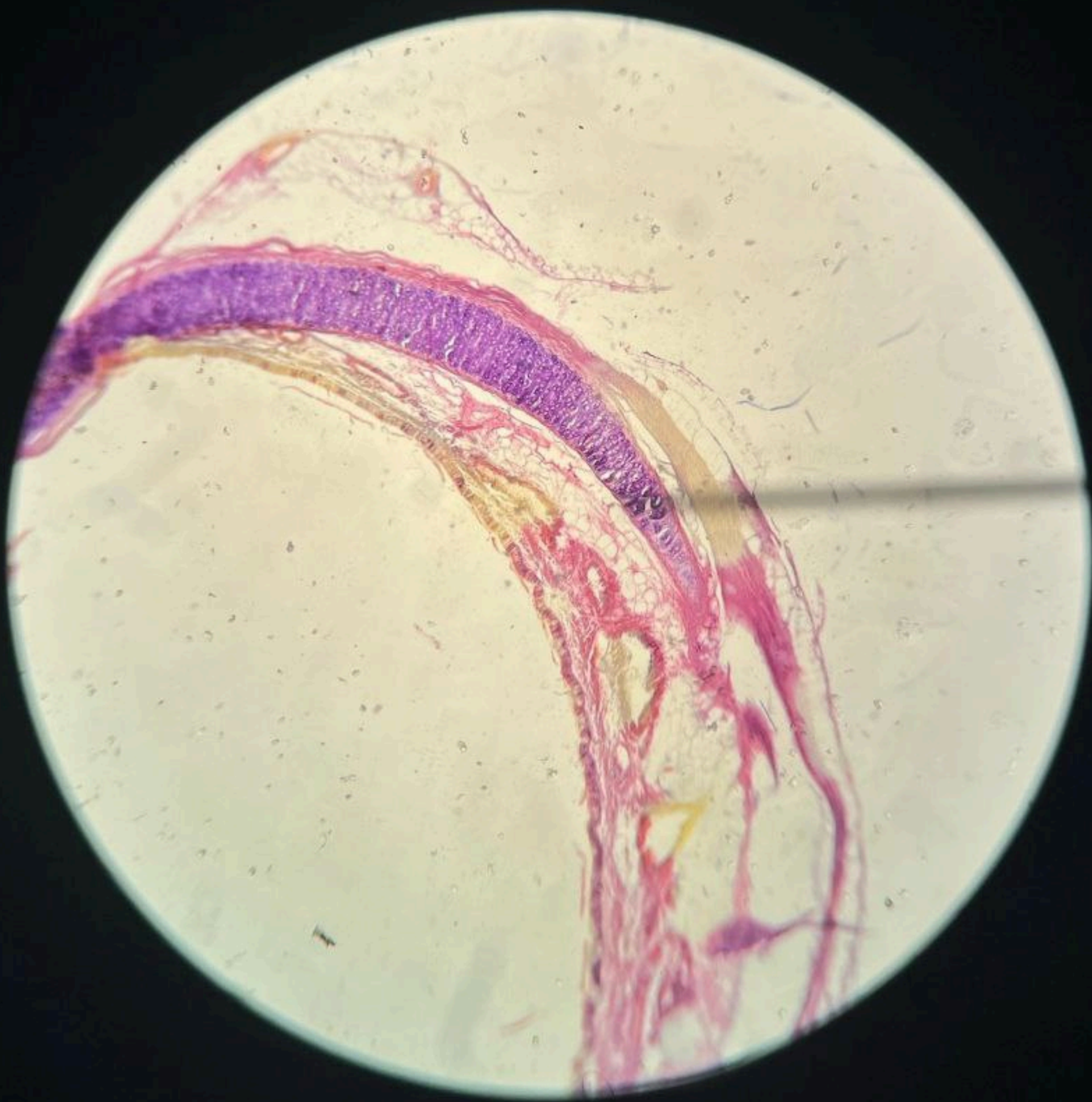

3.28 xpus

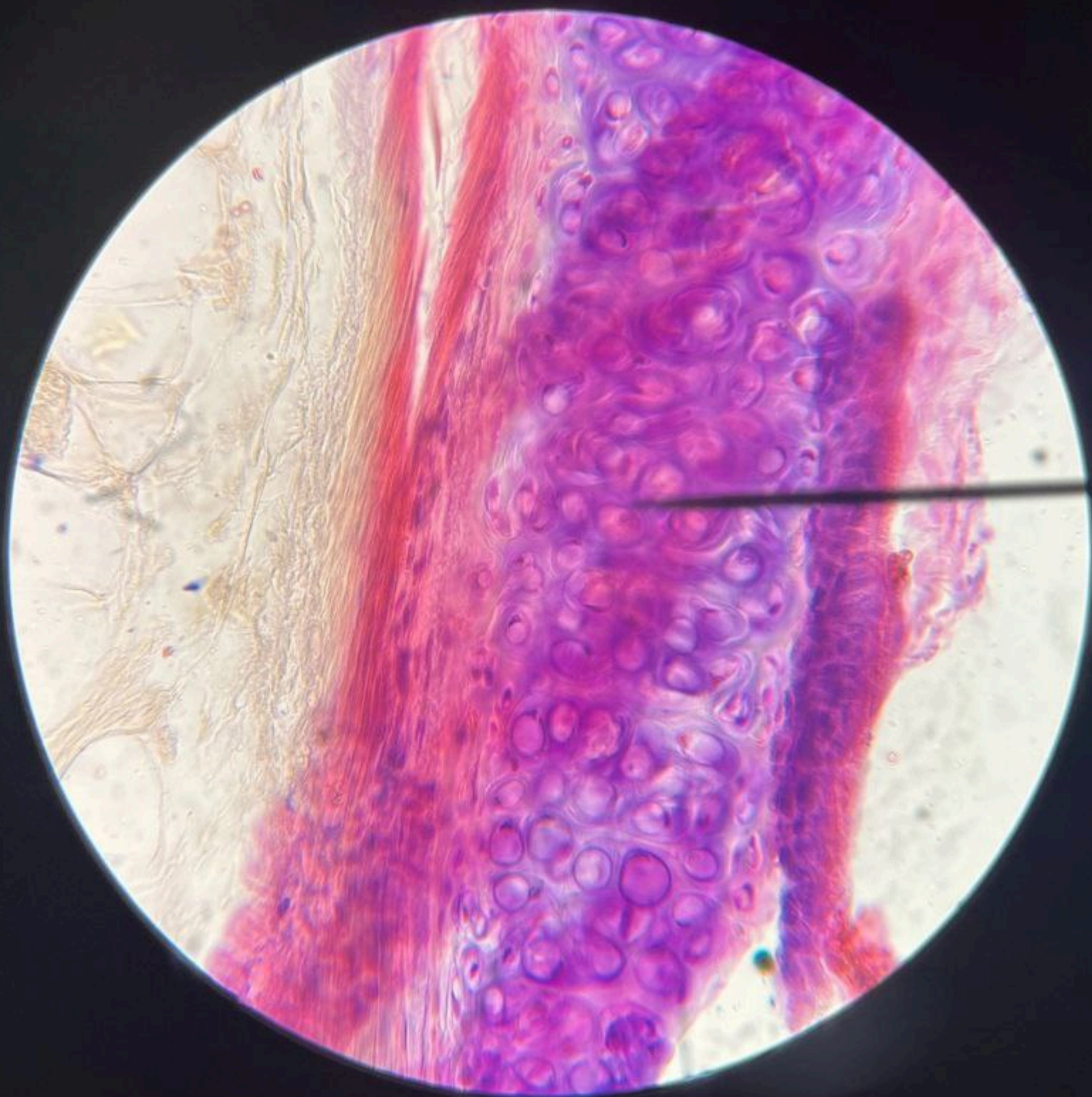

B.21 xplm



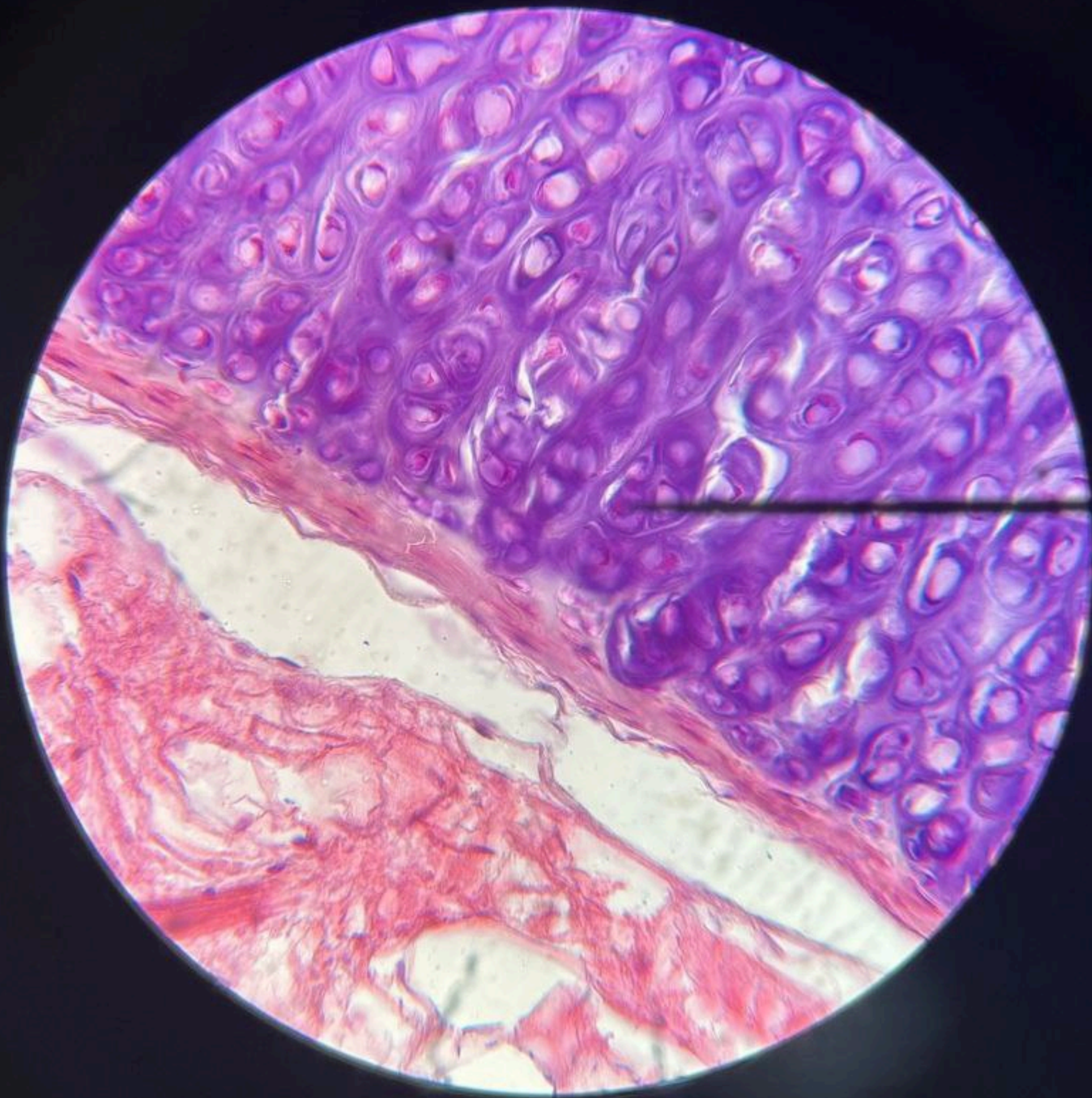

1.23

мгменты вкпюжен

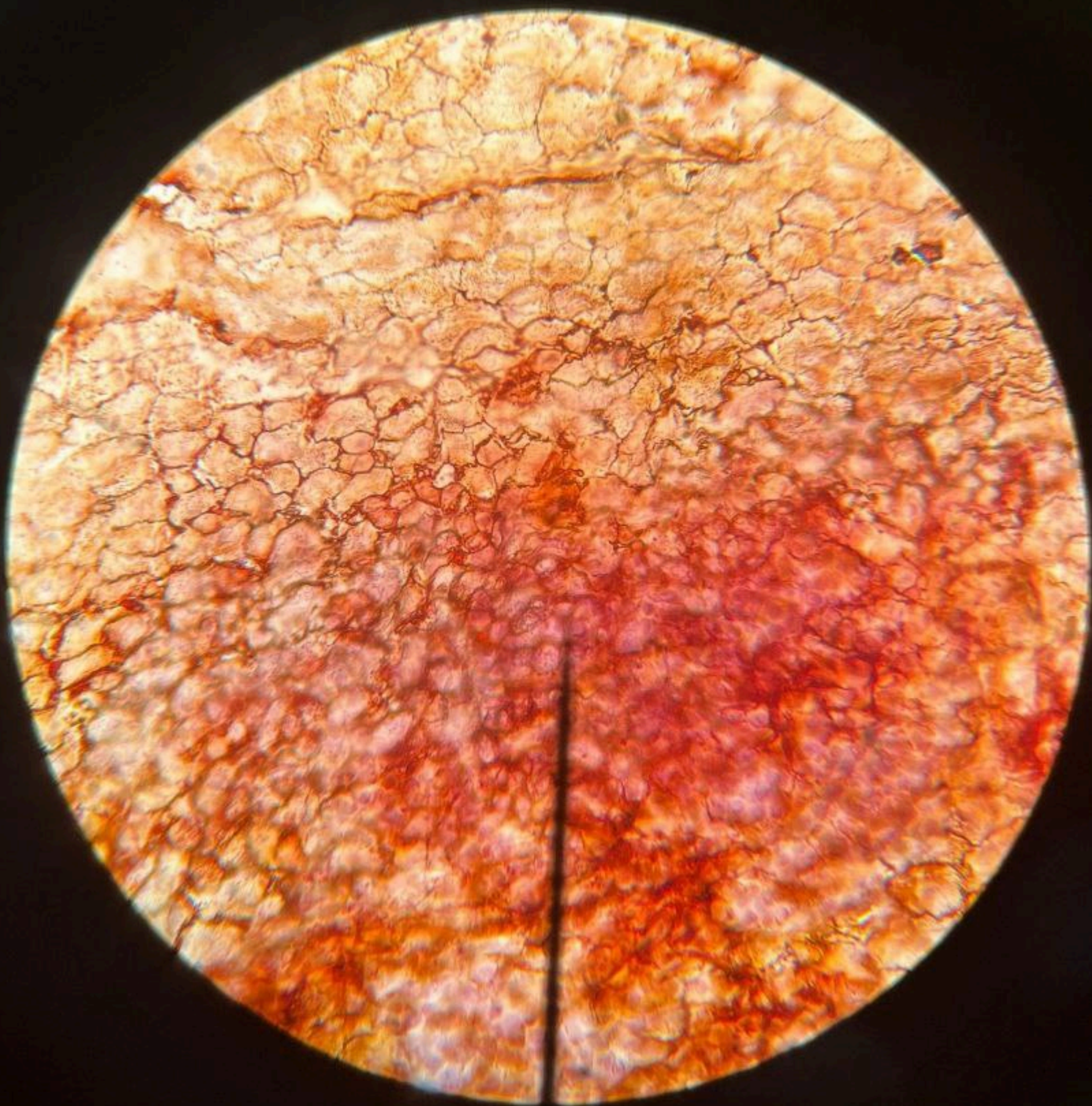

1.23

пигментные включения



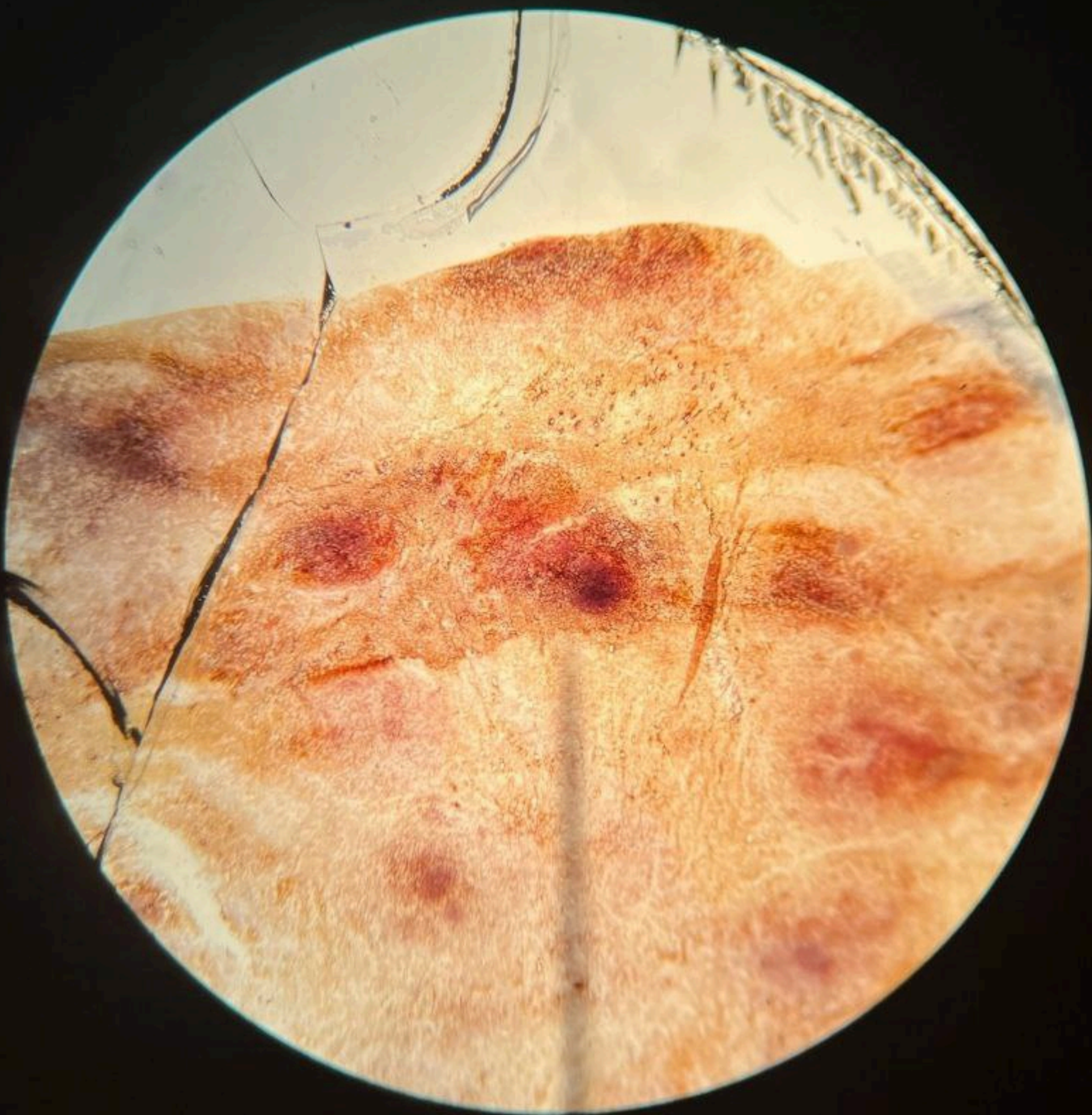

Знате ли токови
келли



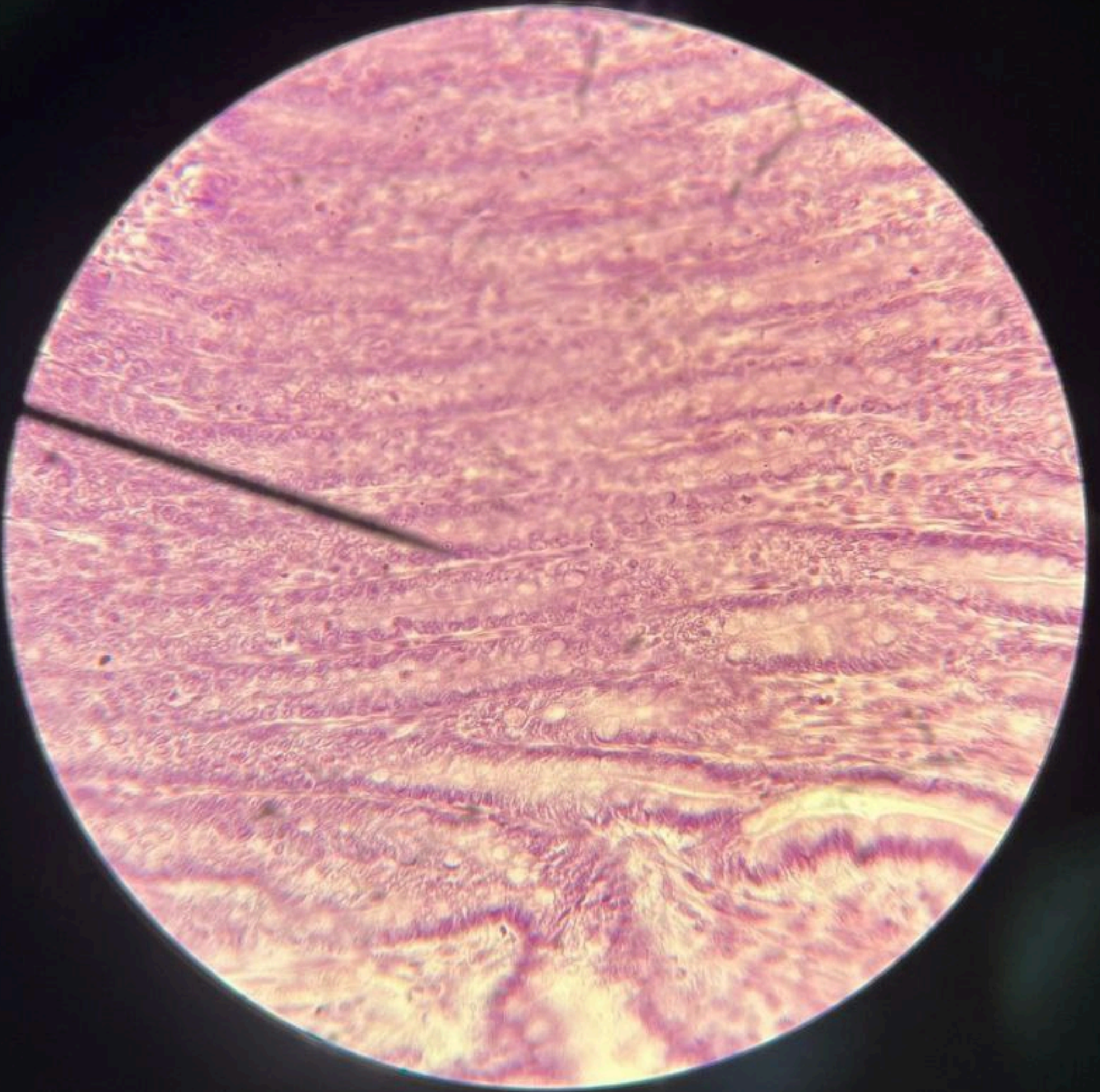

ഇന്റലൻസ് ടോക്കൗ
കുക്കി



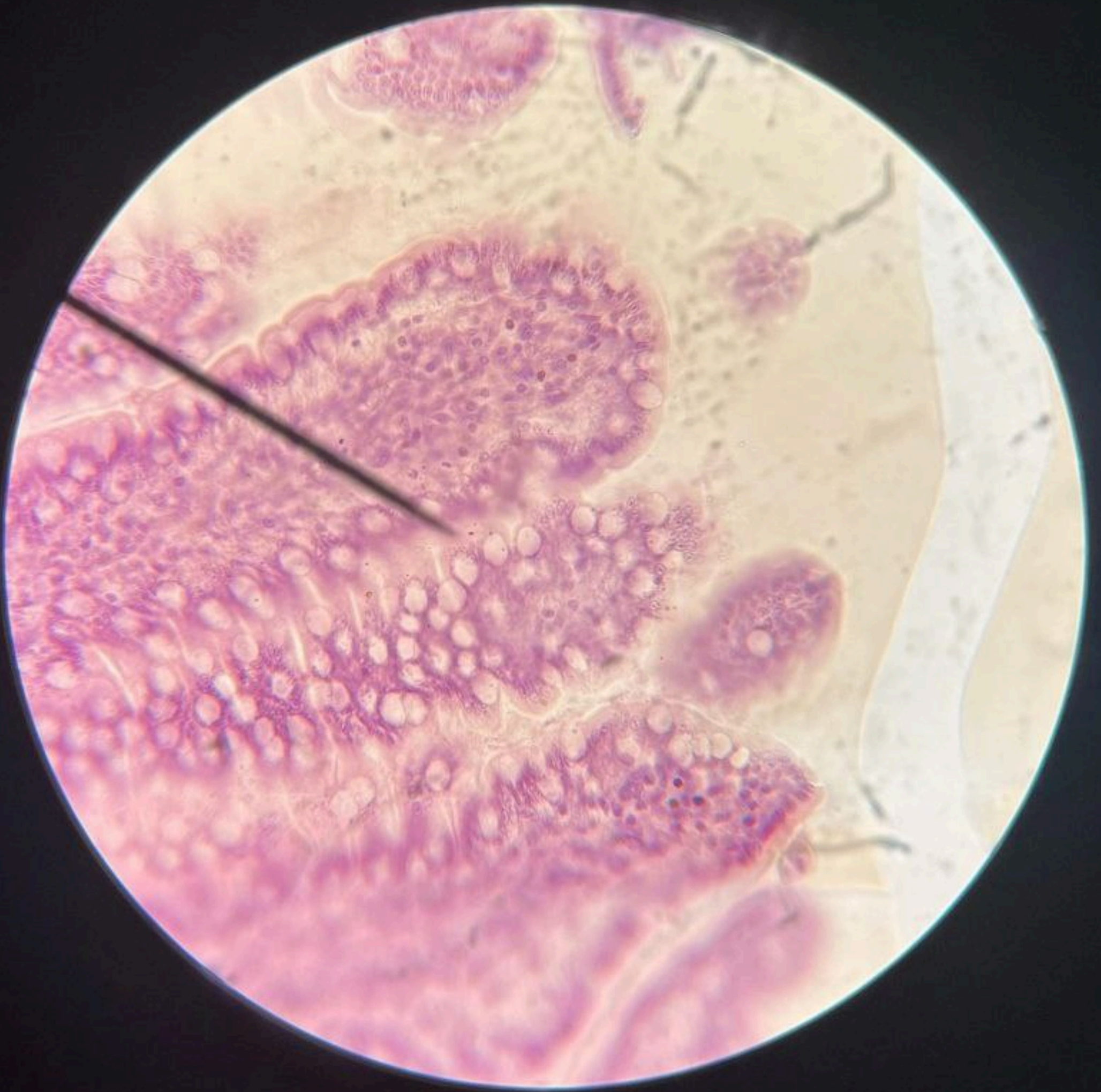

3.43

эмбрион человека



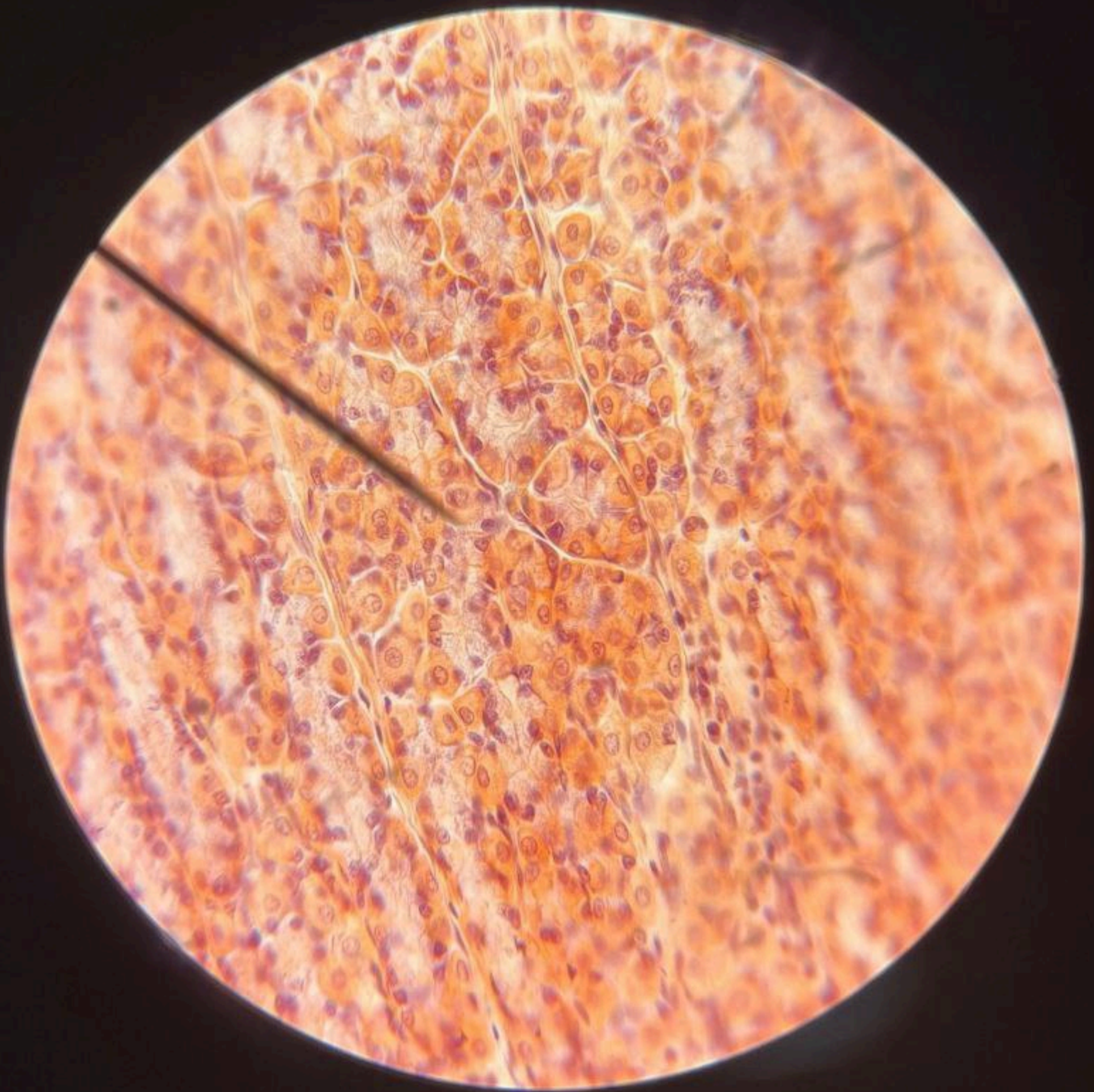

343

змієний

осенючка



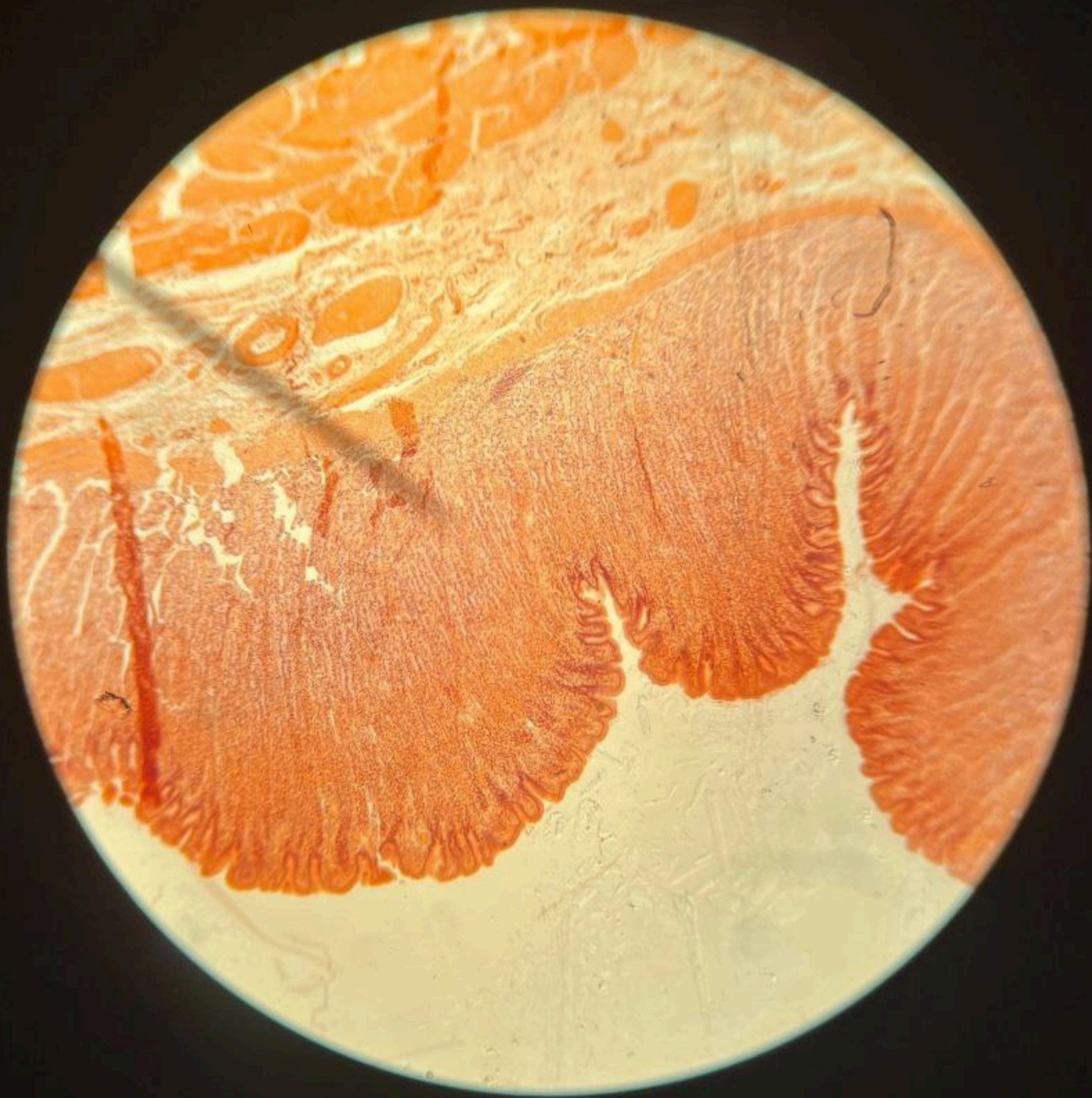

1.15

нервовая ткань



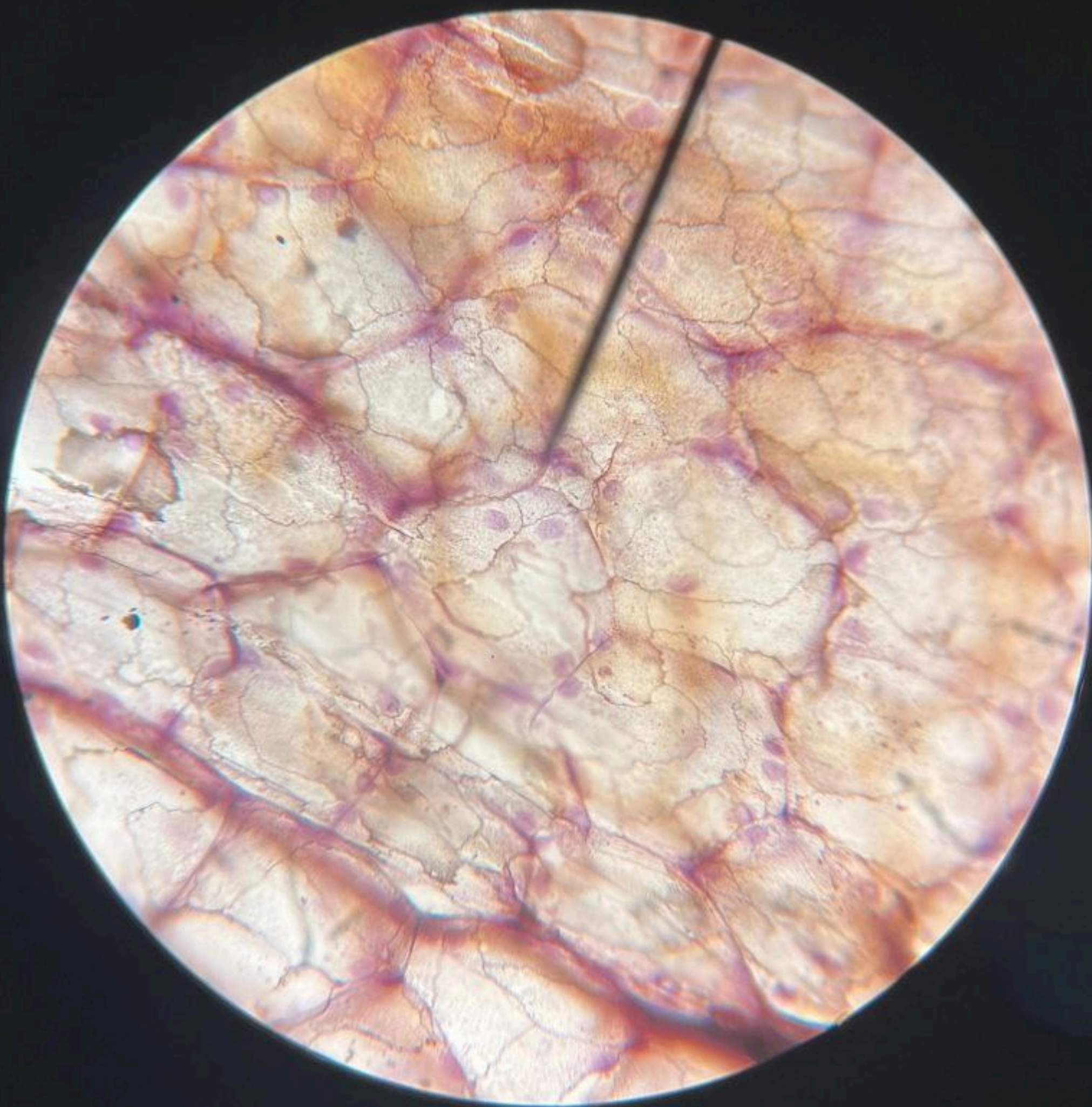

1.15

хитиновая ткань



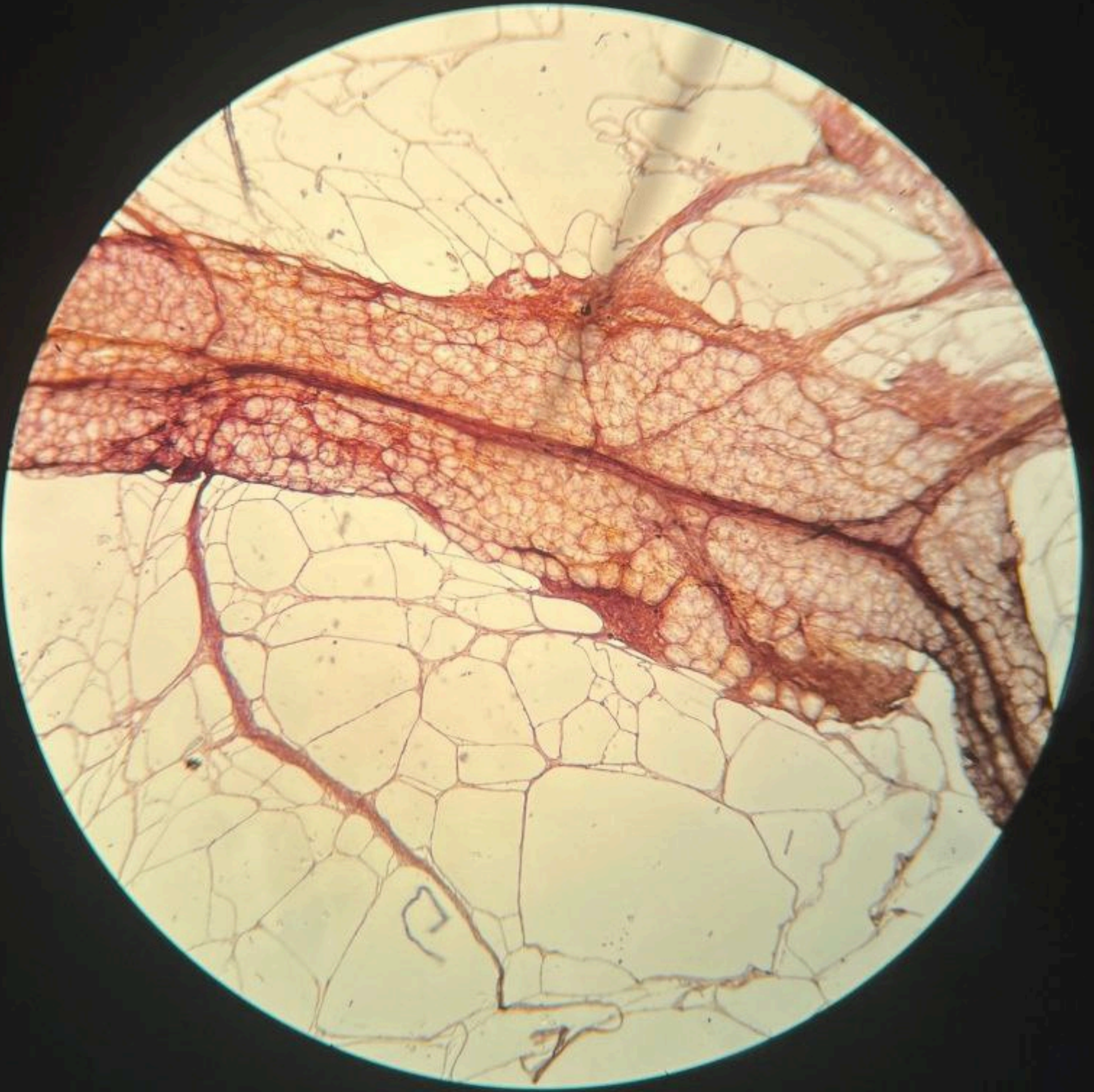

1.14

включенные тмкотека
в гепатоцитах



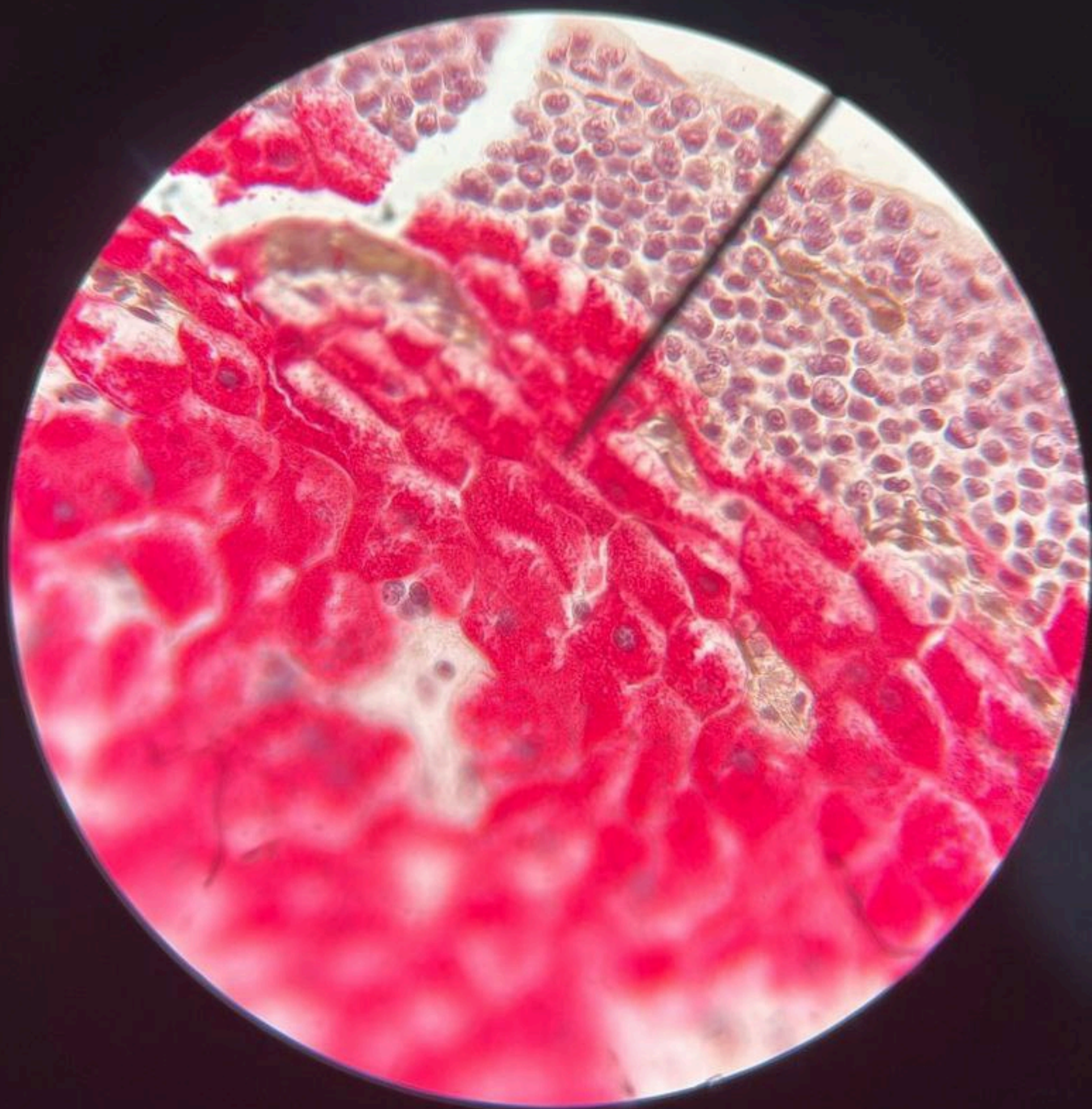

1.14

включенные гмикотена
в гепатоцитах



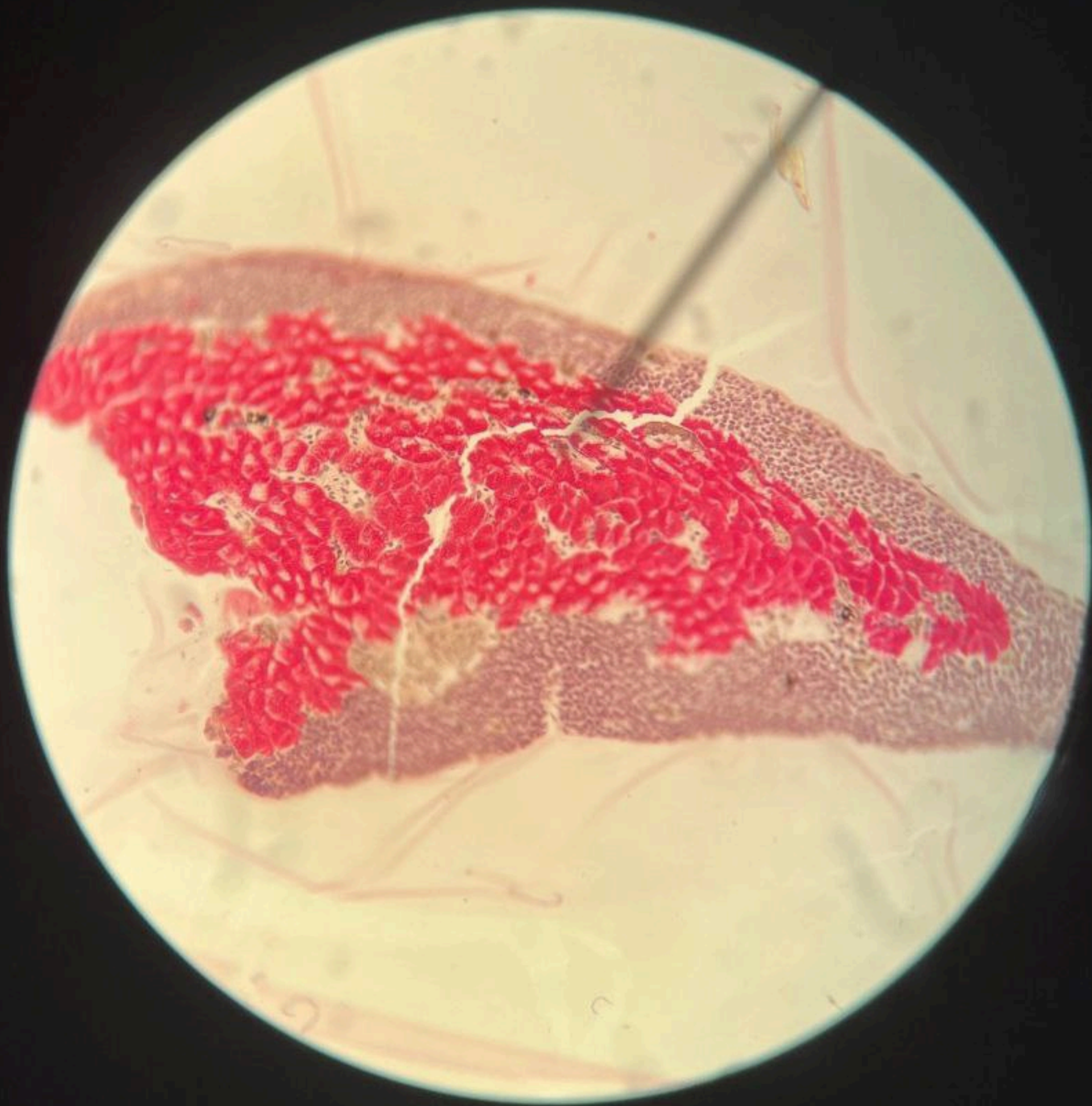

141

неоформленная рвст



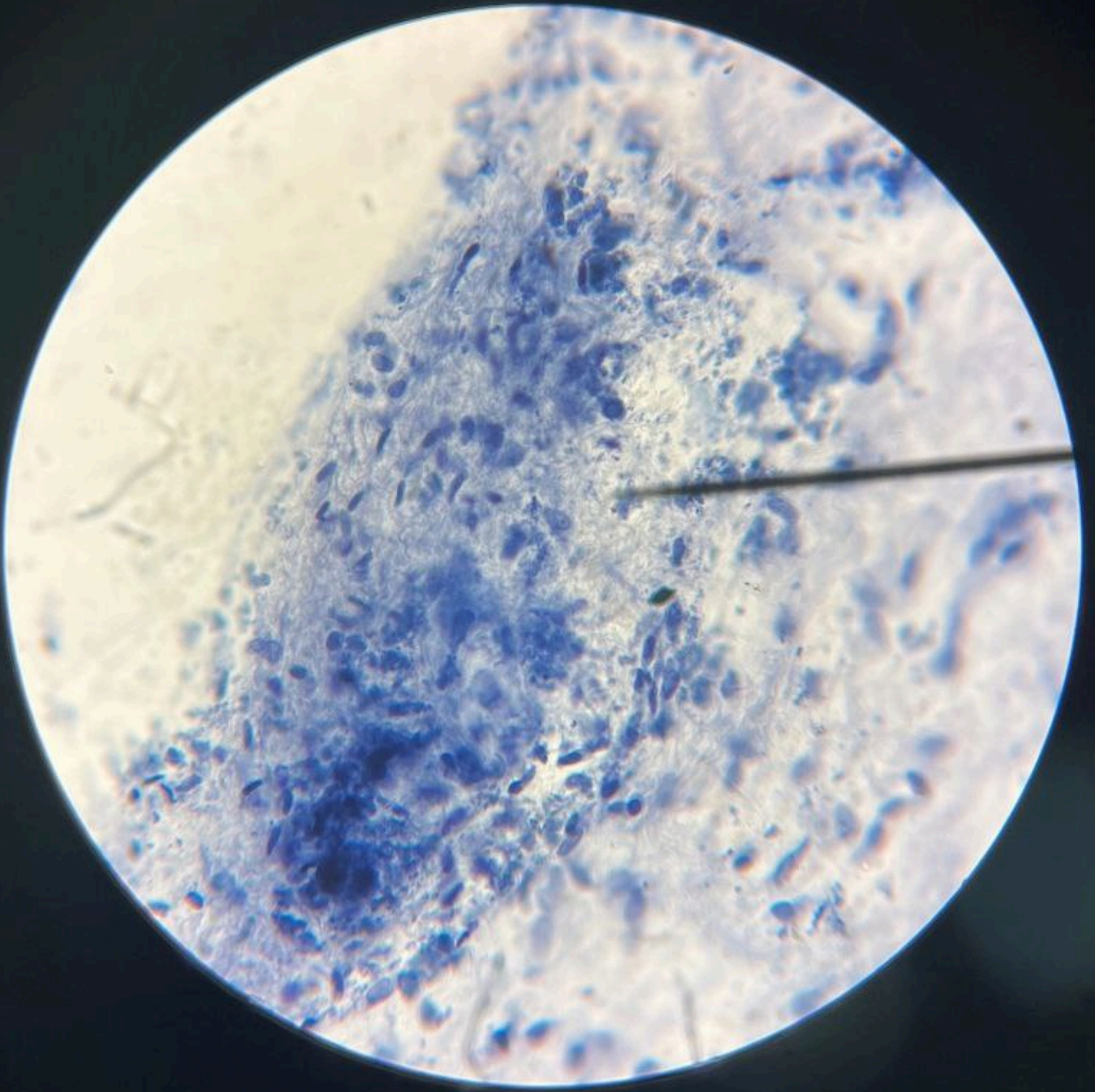

1.41

неоформленные рвст



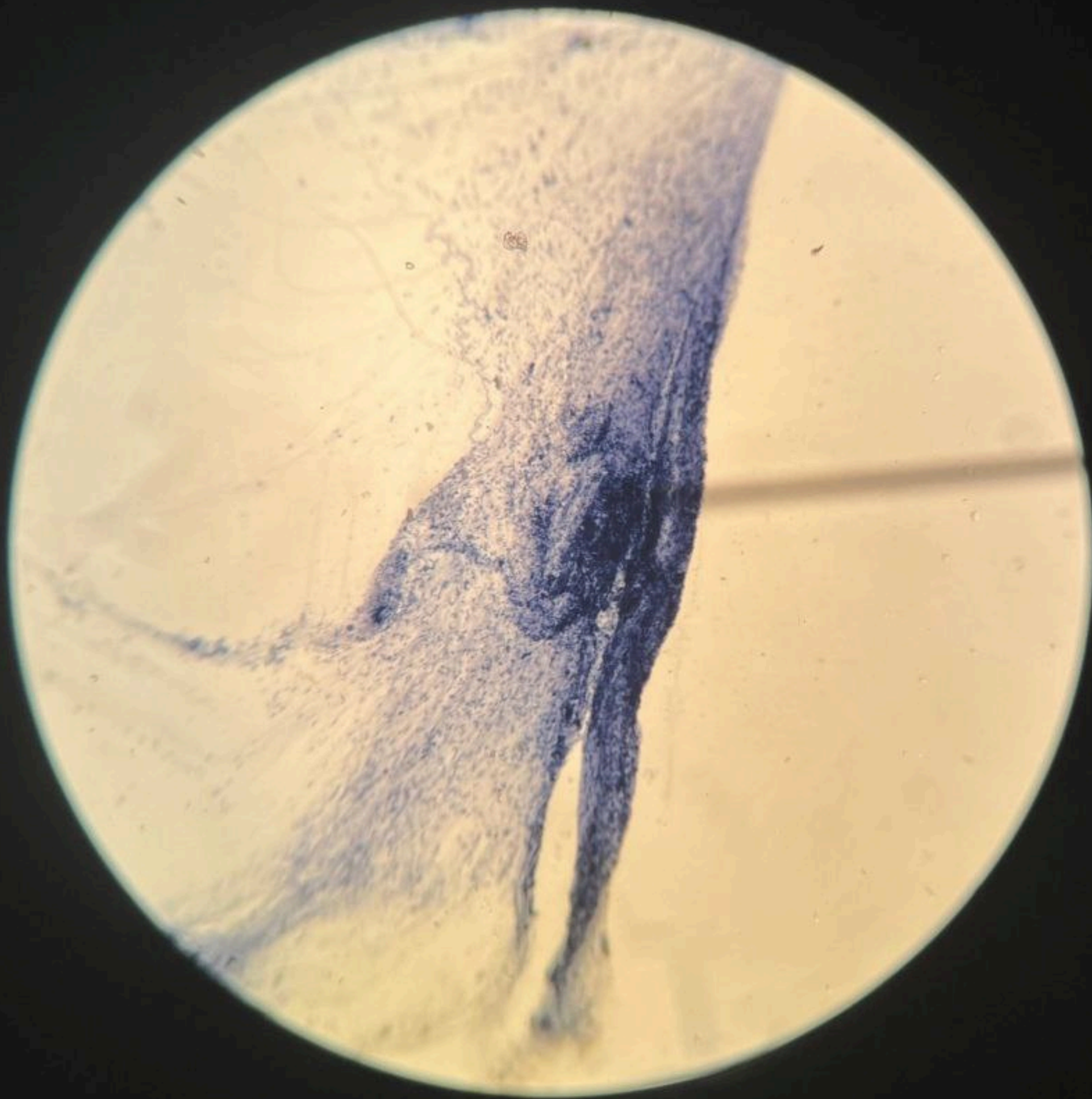

1.33

мелко. узел

ретикулярная



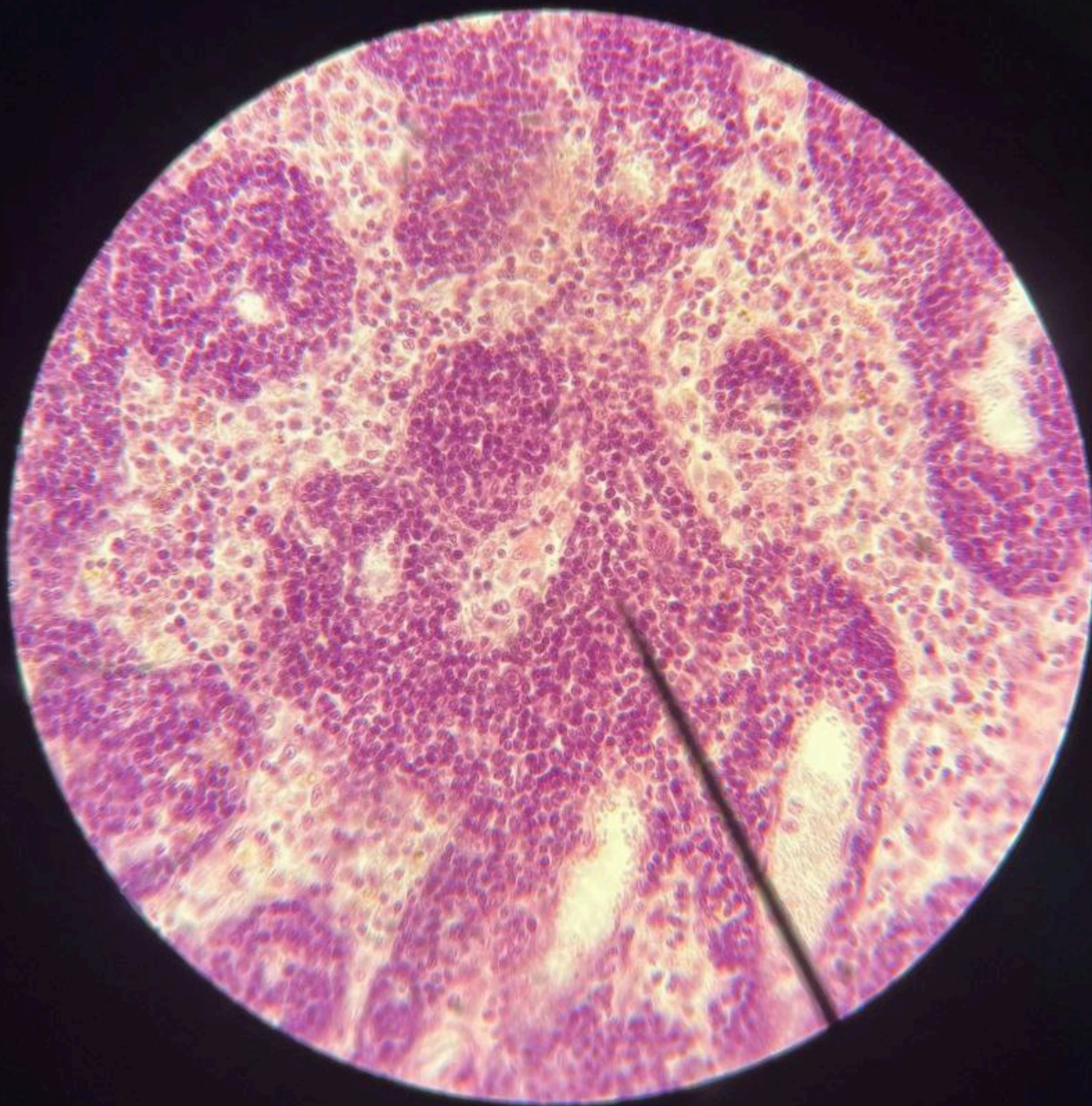

1.33

лимфо. узел

ретикулярная



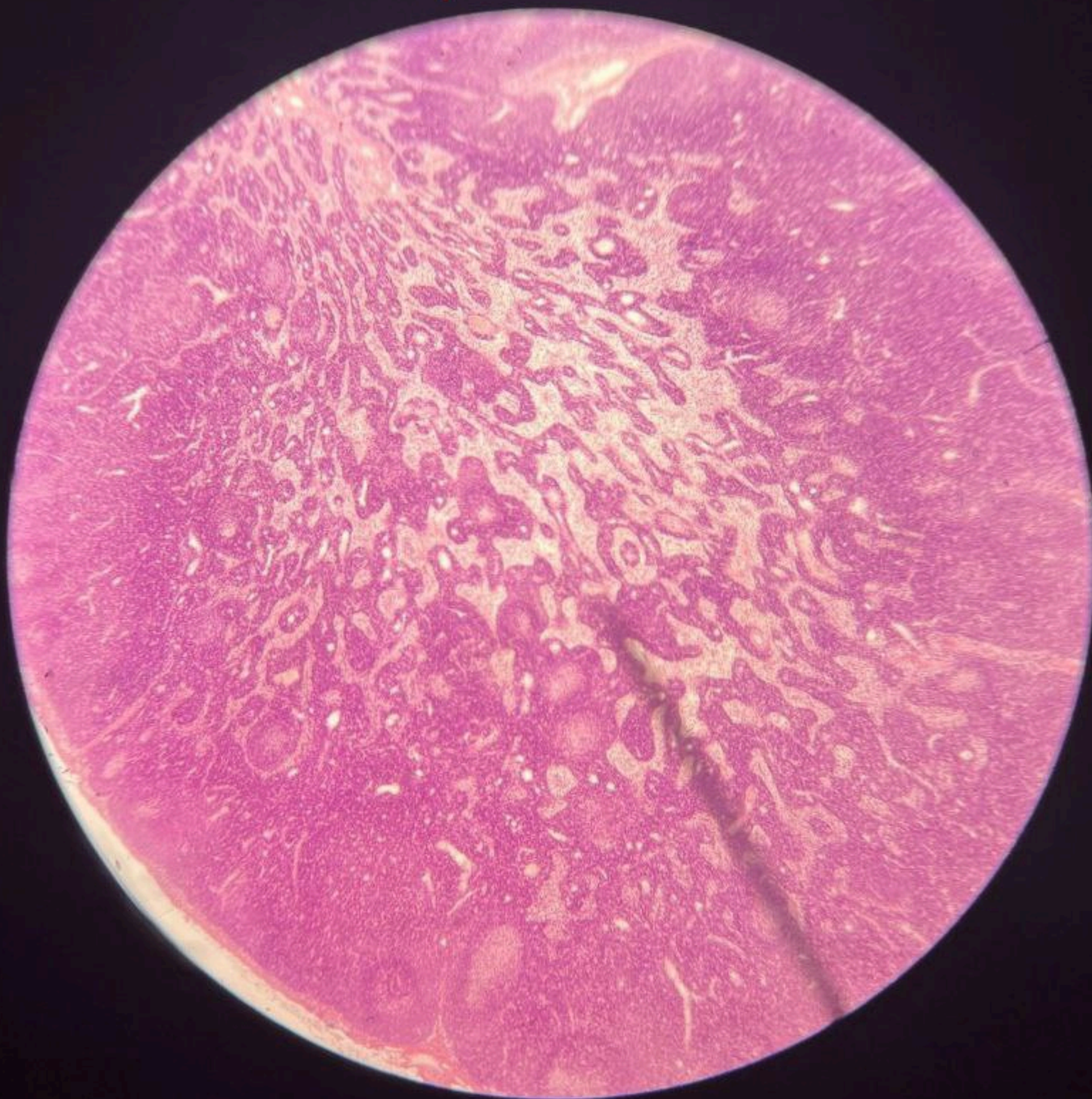

мезенхима



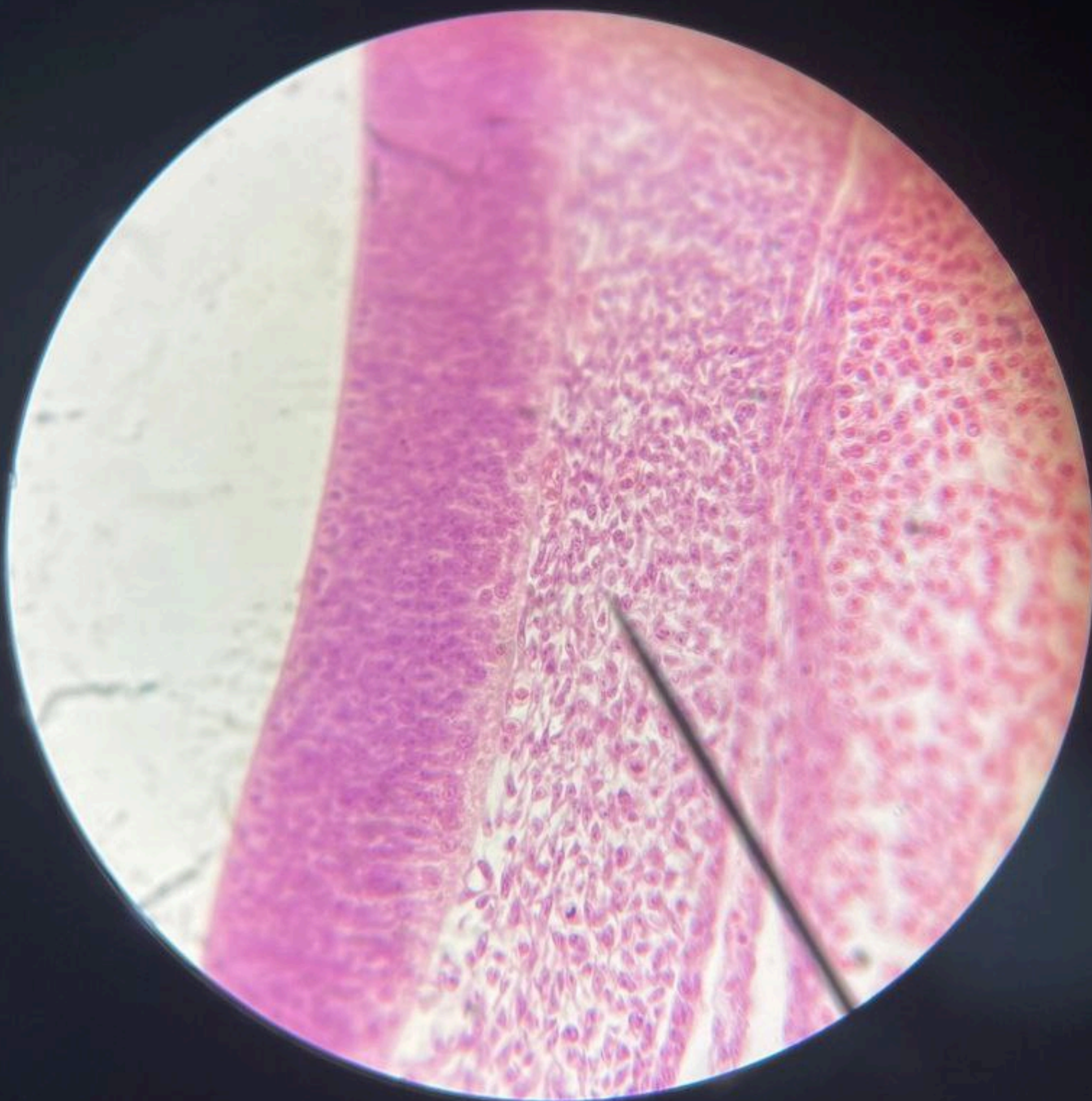

мезенхима



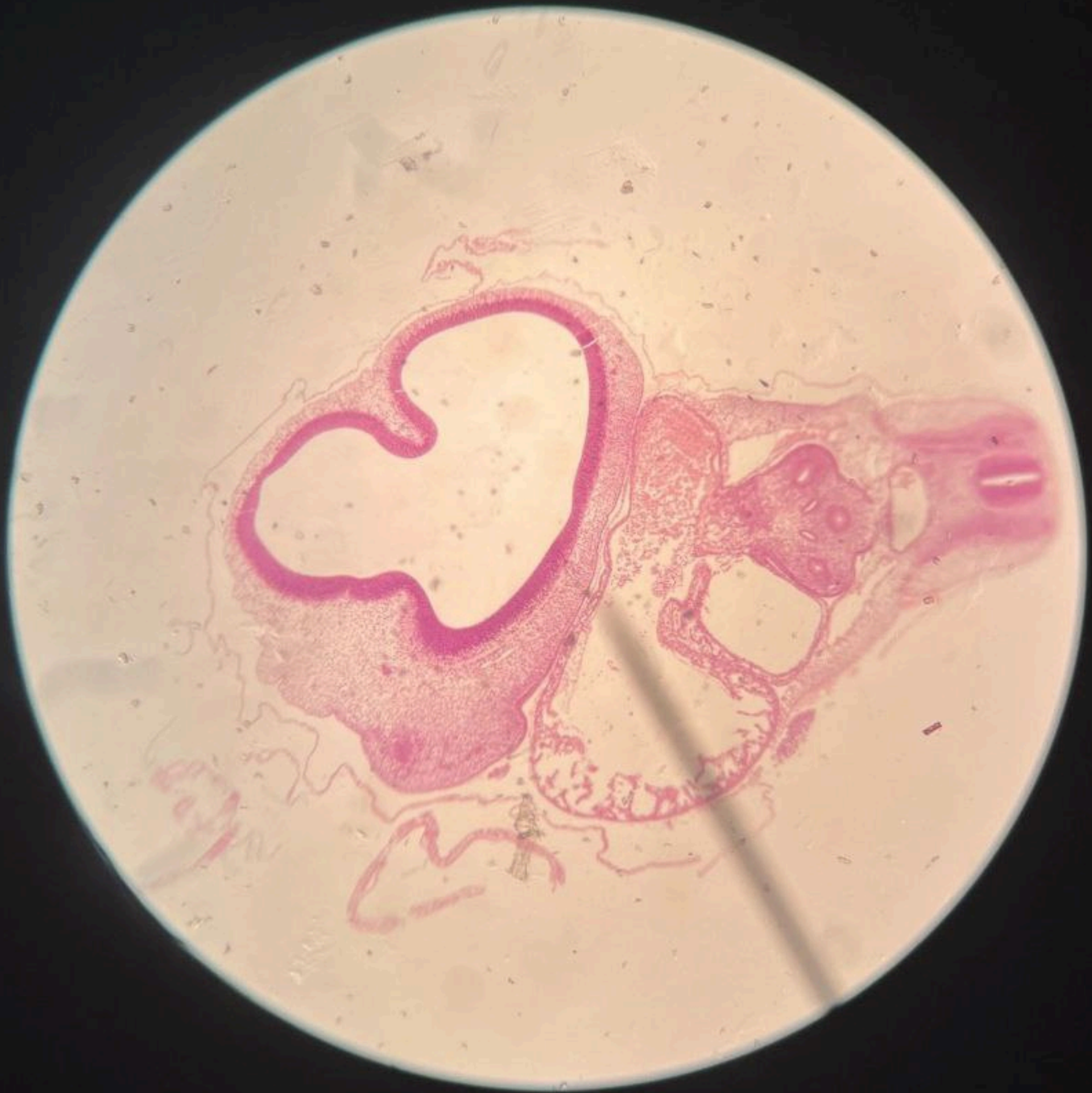

мазок крови



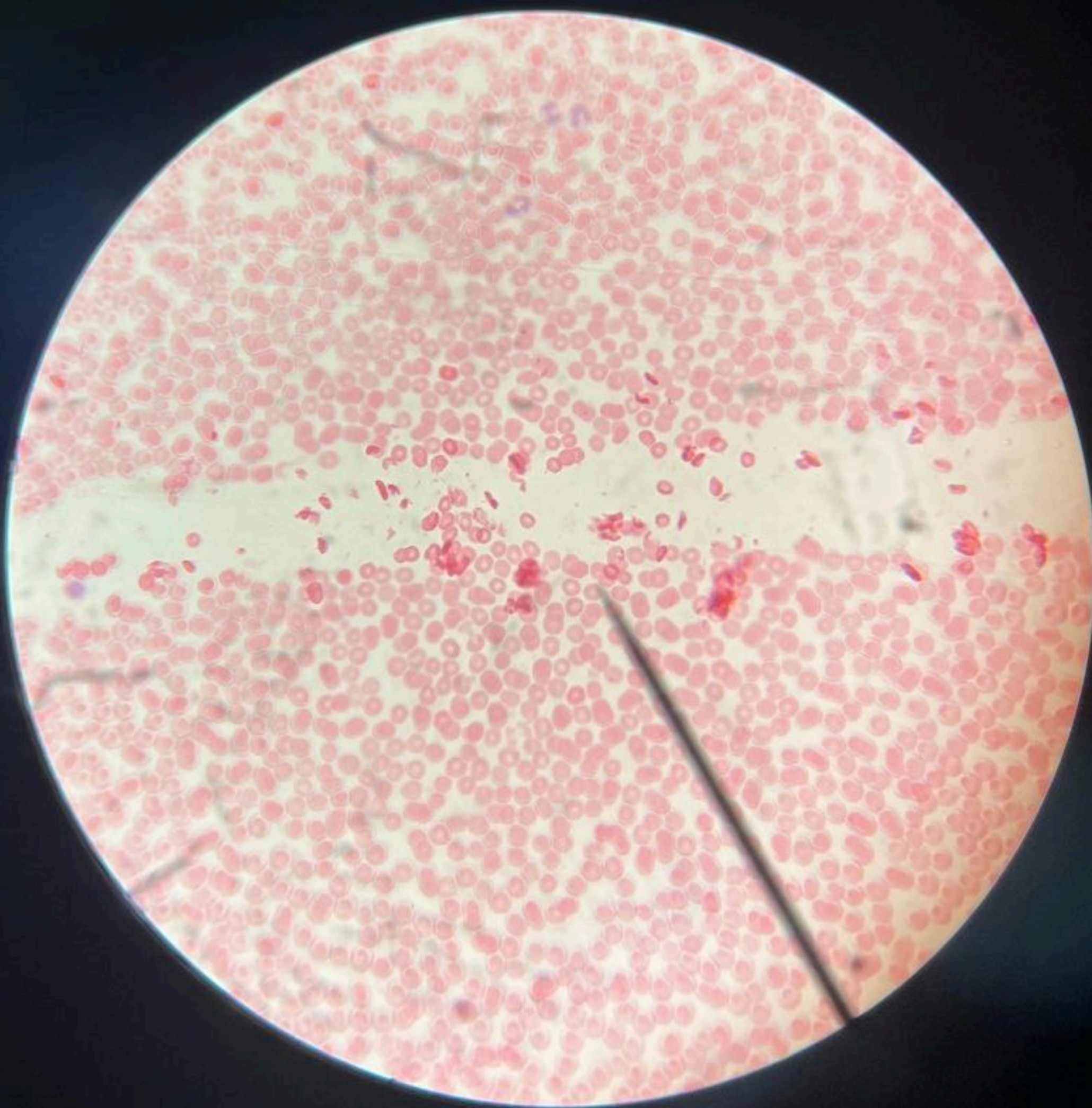

3.11

знутренни конец
на нбца



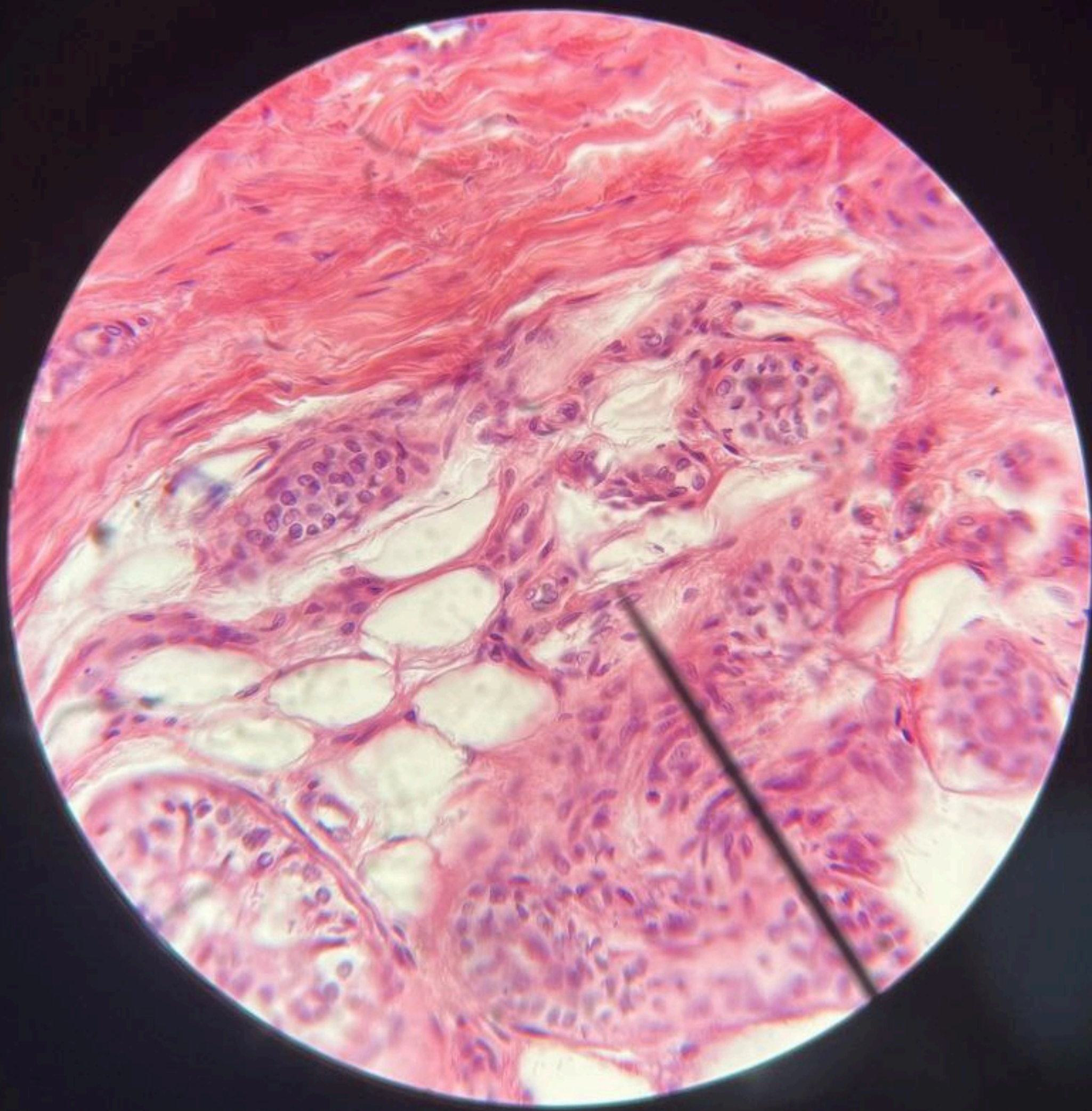

В.11

внутренний конец
пальца

